

Nombre del Prestador :	ROBLES MEDRANDA CARLOS ANTONIO
Seguro	INSTITUTO ECUATORIANO DE SEGURIDAD SOCIAL
Nombre del Paciente	RAMIREZ AVILES CECILIA PILAR
Cedula de identidad	0911207520
Historia Clínica	07520
Fecha de Ingreso	2025-10-07
Fecha de Egreso	2025-10-08
Procedimiento	ENDOSCOPIA DIGESTIVA ALTA + BIOPSIA, COLONOSCOPIA + BIOPSIA
Diagnostico	(K294) GASTRITIS CRONICA ATROFICA
PLANILLA DE CARGOS DEL PROVEEDOR(CONSULTA EXTERNA, HOSPITALIZACION Y EMERGENCIA)	

HONORARIOS MEDICOS								
Fecha	Codigo	Descripcion	Cantidad	Valor Unitario	Subtotal	10%	Iva	Total
2025-10-07	70200003	ENDOSCOPIA DIGESTIVA ALTA CON BIOPSIA	1	\$230,51	\$230,51	\$0,00	\$0,0000	\$230,51
2025-10-08	70200004	COLONOSCOPIA CON BIOPSIA	1	\$267,38	\$267,38	\$0,00	\$0,0000	\$267,38
Total			HONORARIOS MEDICOS					\$497,89

MEDICINAS - VALOR AL ORIGEN								
Fecha	Codigo	Descripcion	Cantidad	Valor Unitario	Subtotal	10%	Iva	Total
Total			MEDICINAS - VALOR AL ORIGEN					\$0,00

INSUMOS - VALOR AL ORIGEN								
Fecha	Codigo	Descripcion	Cantidad	Valor Unitario	Subtotal	10%	Iva	Total
Total			INSUMOS - VALOR AL ORIGEN					\$0,00

LABORATORIO								
Fecha	Codigo	Descripcion	Cantidad	Valor Unitario	Subtotal	10%	Iva	Total
Total			LABORATORIO					\$0,00

IMAGEN(*)								
Fecha	Codigo	Descripcion	Cantidad	Valor Unitario	Subtotal	10%	Iva	Total
Total			IMAGEN(*)					\$0,00

SERVICIOS INSTITUCIONALES								
Fecha	Codigo	Descripcion	Cantidad	Valor Unitario	Subtotal	10%	Iva	Total
Total			SERVICIOS INSTITUCIONALES					\$0,00

EQUIPOS ESPECIALES								
Fecha	Codigo	Descripcion	Cantidad	Valor Unitario	Subtotal	10%	Iva	Total
Total			EQUIPOS ESPECIALES					\$0,00
TOTAL LIQUIDACION								\$497,89



.....
DRA. AURA EDITH ZAMBRANO PAREDES
C.I. 0926862152
JEFE DE CONVENIOS PÚBLICOS
DR. CARLOS ANTONIO ROBLES MEDRANDA
PRESTADOR EXTERNO

CSP-18819-2023.

Guayaquil, 20 de NOVIEMBRE del 2023.

INGENIERO.

JORGE RAPHAEL VALLE MOSCOSO.

Coordinador Provincial del Seguro de Salud Individual y Familiar - Guayas

Presente. —

De mis consideraciones:

Solicitamos autorización para el tratamiento integral del paciente **RAMIREZ AVILES CECILIA PILAR CC: 0911207520** afiliado **ACTIVO** de 54 años quien recibió atención el 15 DE NOVIEMBRE del presente año en el área de gastroenterología.

Por tal razón solicito a usted sírvase autorizar los procedimientos de:

* **ENDOSCOPIA DIGESTIVA ALTA+BIOPSIAS (COD.TARIF 70200003).**

* **COLONOSCOPIA+BIOPSIAS (COD.TARIF 70200004)** para beneficio del afiliado.

Por la atención que preste a la presente.

Atentamente,

Econ. Gonzalo Caicedo L.
GERENTE GENERAL
GASTROCLINICA S.A.

Econ. Edison Gonzalo Caicedo Loo
C.I 1309098851
GERENTE GENERAL
GASTROCLINICA S.A



MINISTERIO DE SALUD PÚBLICA
FORMULARIO DE REFERENCIA, DERIVACIÓN, CONTRAREFERENCIA Y REFERENCIA INVERSA

I. DATOS DEL USUARIO/USUARIA

Apellido Paterno		Apellido Materno		Nombres		Fecha de Nacimiento			EDAD	SEXO
RAMIREZ		AVILES		CECILIA PILAR		01/12/1968			54	2
						año mes día			año	14/24M
Nacionalidad	País	Cédula de Ciudadanía	Lugar de residencia actual			Dirección Domicilio			Nº Telefónico	
I	ECU	0911207520	GUAYAQUIL							
Ver instructivo	Describir país	Cédula diez dígitos	Provincia	Cantón	Parroquia	Calle Principal y Secundaria			Convencional/Celular	

II. REFERENCIA: 1 DERIVACIÓN: 2 X

1. Datos Institucionales

Entidad del sistema	Hist. Clínica No.	Establecimiento de Salud	Tipo	Distrito/Área		
IESS	07520	GASTROCLINICA S.A	I	GUAYAQUIL		
Refiere o Deriva a:						
IESS	GASTROENTEROLOGIA		GASTROENTEROLOGIA		Fecha	
Entidad del sistema	Establecimiento de Salud	Servicio	Especialidad	día	mes	año
				15	11	2023

2. Motivo de la Referencia o Derivación

Limitada capacidad resolutoria	1		Saturación de capacidad instalada	4	
Ausencia temporal del profesional	2		Otros /Especifique:	5	X
Falta de profesional	3		CONTINUIDAD DE TRATAMIENTO		

3. Resumen del cuadro clínico

PACIENTE SEXO FEMENINO DE 54 AÑOS DE EDAD, ADEMÁS ECOGRAFIA DE HACE 3 MESES REPORTA HEPATOPATIA CORNICA DIFUSA. ACUDE POR CUADRO CLINICO DE 6 MESES DE EVOLUCION, QUE SE CARACTERIZA POR REFLUJO GASTROESOFAGICO CON PIROSIS RETROESTERNAL, MISMA QUE NO CEDE CON ANTIACIDOS Y ES DURANTE TODO EL DIA. GRAN CANTIDAD DE ERUPTOS, MAS EPIGASTRALGIA URGENTE DE MODERADA INTENSIDAD DE FORMA CONSTANTE, NAUSEAS, ADEMÁS PRESENTA CON CAMBIO DE HABITO EVACUATORIO DE HECEAS LIQUIDAS EN PERIODOS QUE PUEDEN DURAR HASTA 5 DIAS, ESTAS LAS ASOCIA AL CONSUMO DE GRASAS, HARINAS Y AVENA, EN OCASIONES PRESENTA ESTEATORREA Y DISTENSION ABDOMINAL QUE PRODUCE DOLOR TIPO COLICO EN HIPOCONDRIO DERECHO DE MODERADA INTENSIDAD, PERDIDA DE PESO SIN RAZON ALGUNA. POR LO CUAL REQUIERE ATENCION DE TERCER NIVEL.

APP: DM, HTA
AQX: CESAREAS (2), NODULO MAMARIO, COLECISTECTOMIA
APF: MAMA CA GASTRICO, TIO CIRROSIS

4. Hallazgos relevantes de exámenes y procedimientos diagnósticos

5. Diagnóstico				CIE-10	PRE	DEF
1. GASTRITIS, NO ESPECIFICADA				K297	X	
2. MALABSORCION INTESITINAL, NO ESPECIFICADA				K909	X	
6. Exámenes/ procedimientos requeridos				Código Tarifario		
1	ENDOSCOPIA DIGESTIVA ALTA+BIOPSIAS			70200003		
2	COLONOSCOPIA+BIOPSIAS			70200004		
3						

Nombre del profesional: DRA. MARIA MONSERRATE BRICEÑO Código MSP: 1027-2022-2591337

III. CONTRAREFERENCIA: 3 REFERENCIA INVERSA: 4

Entidad del sistema	Hist. Clínica No.	Establecimiento de Salud	Tipo	Servicio	Especialidad de Servicio	
Contrarefiere o Referencia inversa a:						
Fecha						
Entidad del sistema	Establecimiento de Salud	Tipo	Distrito/Área	día	mes	año

2. Resumen del cuadro clínico

3. Hallazgos relevantes de exámenes y procedimientos diagnósticos

4. Tratamientos y procedimientos terapéuticos realizados

5. Diagnóstico				CIE-10	PRE	DEF

6. Tratamiento recomendado a seguir en el establecimiento de salud de menor nivel de atención y/o de complejidad

Nombre del profesional especialista:				Código MSP:	Firma:

MSP/DNISC/FORM. 053/dic/2013

7. Referencia Justificada	
---------------------------	--

Dra. Monserrate Briceño Kirby
GASTROENTERÓLOGA ENDOSCOPISTA
Soleseyl No: 2591337
MSP No: H04260235
PRESTADOR EXTERNO
GASTROCLINICA S.A.

FORMULARIO 007									
ESTABLECIMIENTO SOLICITANTE		NOMBRE		APELLIDO		SEXO (F-M)	EDAD	N° HISTORIA CLINICA	
GASTROCLINICA S.A.		CECILIA PILAR		RAMIREZ AVILES		F	54	0911207520	
1 CARACTERISTICAS DE LA SOLICITUD Y MOTIVO									
ESTABLECIMIENTO DEL DESTINO		IESS	SERVICIO CONSULTADO	GASTROENTEROLOGIA	SERVICIO QUE SOLICITA	GASTROENTEROLOGIA	SALA	CAMA	
NORMAL	X	URGENTE		MEDICO INTER CONSULTADO	DRA. MARIA MONSERRATE	DESCRIPCION DEL MOTIVO	ENDOSCOPIA DIGESTIVA ALTA + COLONOSCOPIA		
2 CUADRO CLINICO ACTUAL									
PACIENTE SEXO FEMENINO DE 54 AÑOS DE EDAD, ADEMÁS ECOGRAFIA DE HACE 3 MESES REPORTA HEPATOPATIA CORNICA DIFUSA, ACUDE POR CUADRO CLINICO DE 6 MESES DE EVOLUCION, QUE SE CARACTERIZA POR REFLUJO GASTROESOFAGICO CON PIROSIS RETROESTERNAL, MISMA QUE NO CEDE CON ANTIACIDOS Y ES DURANTE TODO EL DIA, GRAN CANTIDAD DE ERUPTOS, MÁS EPIGASTRALGIA URENTE DE MODERADA INTENSIDAD DE FORMA CONSTANTE, NAUSEAS, ADEMÁS PRESENTA CON CAMBIO DE HABITO EVACUATORIO DE HECEAS LIQUIDAS EN PERIODOS QUE PUEDEN DURAR HASTA 5 DIAS, ESTAS LAS ASOCIA AL CONSUMO DE GRASAS, HARINAS Y AVENA, EN OCASIONES PRESENTA ESTEATORREA Y DISTENSION ABDOMINAL QUE PRODUCE DOLOR TIPO COLICO EN HIPOCONDRIO DERECHO DE MODERADA INTENSIDAD, PERDIDA DE PESO SIN RAZON ALGUNA. POR LO CUAL REQUIERE ATENCION DE TERCER NIVEL. APP: DM, HTA AQX: CESAREAS (2), NODULO MAMARIO, COLECISTECTOMIA APF: MAMA CA GASTRICO, TIO CIRROSIS									
3 RESULTADOS DE EXAMENES Y PROCEDIMIENTOS DIAGNOSTICOS									
4 DIAGNOSTICO									
PRE = PRESUNTIVO DEF= DEFINITIVO				CIE	PRE	DEF			
GASTRITIS, NO ESPECIFICADA				K297	X				
MALABSORCION INTESTINAL, NO ESPECIFICADA				K909	X				
TUMOR DE COMPORTAMIENTO INCIERTO O DESCONOCIDO DE OTROS ORGANOS DIGESTIVOS ESPECIFICADOS				D377	X				
5 PLANES TERAPEUTICOS Y EDUCACIONALES REALIZADOS									
ENDOSCOPIA DIGESTIVA ALTA+BIOPSIAS (COD.TARIF 70200003)									
COLONOSCOPIA+BIOPSIAS (COD.TARIF 70200004)									
<i>Dra. Monserrate Briceño Kirby</i> GASTROENTERÓLOGO Y ENDOSCOPISTA Senescyt No. 2591337 MSP No. 104260235 PRESTADOR DE SERVICIO GASTROCLINICA S.A.									
FECHA	15/11/2023	HORA		PROFESIONAL	DRA. MARIA MONSERRATE BRICEÑO	CODIGO	1027-2022-2591337	FIRMA	1
SNS-MSP / HCU-form.007 / 2008									

INTERCONSULTA - SOLICITUD

Coordinación Zonal Guayas	INSTITUTO ECUATORIANO DE ENFERMEDADES DIGESTIVAS GASTROCLINICA S.A	30/11/2023	ANCHUNDIA SALVATIERRA JAZMIN KATJUSCA	INSTITUTO ECUATORIANO DE ENFERMEDADES DIGESTIVAS GASTROCLINICA S.A	CPSSG-30-11-2023-APC-MAS-201	0911207520	RAMIREZ AVILES CECILIA PILAR	Continuidad de Tratamiento	Gastroenterología	K297 / K909	70200003 / 70200004	ENDOSCOPIA DIGESTIVA ALTA-BIPOSES Y COLONOSCOPIA-BID POSES		  INSTITUTO ECUATORIANO DE ENFERMEDADES DIGESTIVAS 30 NOV 2023 Médico Autorizado Médico Derivación
---------------------------	--	------------	---------------------------------------	--	------------------------------	------------	------------------------------	----------------------------	-------------------	-------------	---------------------	--	--	--

CÉDULA DE IDENTIDAD   **REPÚBLICA DEL ECUADOR**
DIRECCIÓN GENERAL DE REGISTRO CIVIL, IDENTIFICACIÓN Y CEDULACIÓN

RAÍMIREZ
AVILES
NOMBRES
CECILIA PILAR
NACIONALIDAD
ECUATORIANA
FECHA DE NACIMIENTO
04 DIC 1988
LUGAR DE NACIMIENTO
GUAYAS GUAYAQUIL
CARBO (CONCEPCIÓN)
FIRMA DEL TITULAR

SEXO
MUJER
No. DOCUMENTO
034020008
FECHA DE VENCIMIENTO
05 SEP 2022
NATUCAN
253450

0911207520

APELLIDOS Y NOMBRES DEL PADRE
RAMIREZ REGATTO SIDRO
APELLIDOS Y NOMBRES DE LA MADRE
AVILES HUACON MARINA
ESTADO CIVIL
CASADO
APELLIDOS Y NOMBRES DEL CONYUGE O CONVIVIENTE
MONCADA MANCILLA FREDY JAVIER
LUGAR Y FECHA DE EMISIÓN
GUAYAQUIL 05 SEP 2022

CÓDIGO DACTILAR
E93334242
TIPO SANGRE O+

DONANTE
NO DONANTE

DIRECTOR GENERAL



I<ECU0340200087<<<<<0911207520
6812012F3209055ECU<NO<DONANTE6
RAMIREZ<AVILES<<CECILIA<PILAR<

GASTROCLINICA S.A.

IRME90 23/11/1

5 MT0973020 .

VISUALIZAR REGISTRO MEDICO

MTA7 15:44:1

8 Paciente.: C 0911207520 RAMIREZ AVILES CECILIA PILAR H.C.: 2272

2 Género : F FEMENINO F.Nac 1968/12/01 Edad: 54 años 11 meses

1 Dependenc: 5108001340 515 GASTROENTEROLOGIA (CE)

Médico....: MT0973020 11042602 BRICEÑO KIRBY MARIA MONSER F: 2023/11/15 14:3

4 MOTIVO DE CONSULTA

- Z000 EXAMEN MEDICO GENERAL

Descripción (Motivo de Consulta)

- GASTRITIS CRONICA , DISPEPSIA , REFLUJO

Formularios Historia Clínica

- 002 EVOLUCION Y PRESCRIPCIONES CE

002 EVOLUCION

GASTROENTEROLOGIA

PACIENTE DE 54 AÑOS, ACUDE POR ALTERACION DE LAS DEPOSICIONES ENTRE BLANDA Y DIARRAS, ACIDEZ, EPIGASTRALGIA, DOLOR ABDOMINAL, GASES ESPECIALMENTE CON HARINAS Y CAFE. NIEGA HEMATEMESIS, PROCTORRAGIAS O PERDIDA DE PESO.

APP: DM, HTA

Más..

F3=Salir

F5=Refrescar

F6=Examen Físico

F7=Antecedente

S F9=Anterior

F10=Siguiente

F14=Spool

F21=Imprimir

SERVICIO GASTROENTEROLOGIA	Fecha de Elaboración:	2025-10-08
	Área-Proceso:	AUDITORIA MEDICA
INFORME TÉCNICO-MÉDICO PARA LA JUSTIFICACIÓN DE PRESTACIONES ADICIONALES A LAS AUTORIZADAS		Página: 1

DATOS GENERALES	
NOMBRES Y APELLIDOS DE PACIENTE:	CECILIA PILAR RAMIREZ AVILES
CÉDULA DE IDENTIDAD:	0911207520
CÓDIGO DE VALIDACIÓN QUE AUTORIZÓ PRESTACIÓN:	CVA04092025JKAS0333
FECHA DE INGRESO DEL PACIENTE:	2025-10-08
MÉDICO SOLICITANTE:	ROBLES MEDRANDA CARLOS ANTONIO
ESPECIALIDAD / SUBESPECIALIDAD:	GASTROENTEROLOGO

DIAGNÓSTICOS (CIE-10):	
DIAGNÓSTICO(S) QUE JUSTIFICARON EL CÓDIGO DE VALIDACIÓN:	K52 OTRAS COLITIS Y GASTROENTERITIS NO INFECCIOSAS
DIAGNÓSTICOS ACTUALES QUE JUSTIFICARÁN LA PRESTACIÓN ADICIONAL:	K52 OTRAS COLITIS Y GASTROENTERITIS NO INFECCIOSAS

CUADRO CLÍNICO DEL PACIENTE QUE JUSTIFICARÁ PRESTACIÓN ADICIONAL	
PACIENTE DE SEXO FEMENINO DE 56 AÑOS DE EDAD CON ANTECEDENTES DESCRITOS Y DIVERTICULOSIS PREVIAMENTE VALORADA POR DISPEPSIA, SOSPECHA DE MALABSORCION, GASTRITIS, REFIERE QUE POSTERIOR AL TRATAMIENTO CON RIFAXIMINA, MAGALDRATO, PROQUINETICO PERSISTE CON SENSACION DE GASES, DEPOSICIONES BLANDAS ALTERNANDAS CON ESTREÑIMIENTO QUE INCREMENTARON CON EL INICIO DE METFORMINA, ADEMÁS PRESENTA DOLOR EN HIPOCONDRIO DERECHO LEVE. PENDIENTE REALIZACION DE ESTUDIOS ENDOSCOPICOS SOLICITADOS EN ANTERIOR CONTROL. APP: DM, HTA AQX: CESAREAS (2), NODULO MAMARIO, COLECISTECTOMIA ALERGIAS: NO REFIERE APF: MAMA CA GASTRICO, TIO CIRROSIS - CA PROSTATAS.; PAPA: HTA EXÁMENES COMPLEMENTARIOS: LABORATORIOS DENTRO DE LIMITES NORMALES VALORACION CARDIOLOGICA OK Diagnostico: K52 OTRAS COLITIS Y GASTROENTERITIS NO INFECCIOSAS Conclusion: -DIVERTICULOSIS EN COLON SIGMOIDES -HEMORROIDE INTERNA GRADO I	

PROTOCOLOS UTILIZADOS QUE JUSTIFICAN LA PRESTACIÓN ADICIONAL REALIZADA:					
NO.	PROTOCOLOS	TIPO * (SELECCIONE CON UNA X)			OBSERVACIONES
		NAC	INTERN.	MBE	
1	GUIA DE PRÁCTICA CLÍNICA – GPC DIAGNOSTICO Y TRATAMIENTO DE LA ENFERMEDAD POR REFLUJO GASTROESOFAGICO 2015		X		1. Vakil N, van Zanten SV, Kahrilas P, Dent J, Jones R. The Montreal definition and classification of gastroesophageal reflux disease: a global evidence-based consensus. Am J Gastroenterol 2006; 101: 1900-1920. 2. Peter J. Kahrilas, M.D. gastroesophageal reflux disease. N Engl J Med 2008 ; 359:1700-1707
2	The role of early colonoscopy in patients presenting with acute lower gastrointestinal bleeding: a systematic review and meta-analysis.		X	X	https://www.ncbi.nlm.nih.gov/pubmed/29487627#
*TIPO: NACIONALES (NAC), INTERNACIONALES (INTERN), BUENAS PRACTICAS MÉDICAS BASADAS EN MEDICINA BASADA EN EVIDENCIA (MBE)					

PROCEDIMIENTOS ADICIONALES AL AUTORIZADO QUE SERÁN JUSTIFICADOS CON ESTE INFORME:			
NO.	COD. TARIFARIO	DESCRIPCIÓN	
1	70200004	COLONOSCOPIA CON BIOPSIA	
Nota: Este informe no justifica la prescripción de medicamentos fuera del Cuadro Nacional de Medicamentos Básicos sin la autorización debida según la normativa legal vigente para el caso, Homologaciones de procedimientos y/o laboratorios no autorizadas por el Ministerio de Salud Pública, facturación indebida de acuerdo al Tarifario de Prestaciones de Salud pertinente y otras situaciones de igual similitud.			
	NOMBRE	CARGO/ESPECIALIDAD	FIRMA Y SELLO
Elaborado por:	ROBLES MEDRANDA CARLOS ANTONIO	GASTROENTEROLOGO	  Dr. ROBLES MEDRANDA CARLOS ANTONIO GASTROENTEROLOGO cedula No. 1307189140

CÉDULA DE IDENTIDAD   **REPÚBLICA DEL ECUADOR**
DIRECCIÓN GENERAL DE REGISTRO CIVIL, IDENTIFICACIÓN Y CEDULACIÓN
CONDICIÓN CIUDADANÍA



RAÍREZ
AVILES
NOMBRES
CECILIA PILAR
NACIONALIDAD
ECUATORIANA
FECHA DE NACIMIENTO
04 DIC 1988
LUGAR DE NACIMIENTO
GUAYAS GUAYAQUIL
CARBO (CONSEJERÍA)
FIRMA DEL TITULAR

SEXO
MUJER
Nº DOCUMENTO
034020006
FECHA DE VENCIMIENTO
05 SEP 2022
NACION
202160

0911207520



0911207520



APELLIDOS Y NOMBRES DEL PADRE
RAMIREZ REGATTOS ISIDORO
APELLIDOS Y NOMBRES DE LA MADRE
AVILES HUACON MARINA
ESTADO CIVIL
CASADO
APELLIDOS Y NOMBRES DEL CONYUGE O CONVIVIENTE
MONCADA MANCILLA FREDY JAVIER
LUGAR Y FECHA DE EMISIÓN
GUAYAQUIL 05 SEP 2022

CODIGO DACTILAR
E3308V4242
TIPO SANGRE **O+**
DONANTE
NO DONANTE

DIRECTOR GENERAL



1<ECU0340200087<<<<<0911207520
6812012F3209055ECU<N0<DONANTE6
RAMIREZ<AVILES<<CECILIA<PILAR<



Instituto Ecuatoriano de Enfermedades Digestivas

Fecha: Guayaquil, 07 de Octubre del 2025

Nombre: CECILIA PILAR RAMIREZ AVILES

CI. 0911207520

Edad: 57 años

Alergia: NO

Rp:

Dra. Del Valle Zavala Raquel Salome

GASTROENTEROLOGA

C.I. 0916461221



Instituto Ecuatoriano de Enfermedades Digestivas

Fecha: Guayaquil, 07 de Octubre del 2025

Nombre: CECILIA PILAR RAMIREZ AVILES

CI. 0911207520

Edad: 57 años

Alergia: NO

Prescripción:

Citas médicas



042109180 - 0983753477 -0991051413/0986637750



Av. Abel R. Castillo S/N y Av. Juan Tanca Marengo,
Torre Médica I, mezanine 3, y Torre Medica II, piso 4,
consultorios 405 - 406, Ciudad del Sol(Omnihospital)

Medios Digitales



www.ieced.com.ec



@Ieced

Citas médicas



042109180 - 0983753477 -0991051413/0986637750



Av. Abel R. Castillo S/N y Av. Juan Tanca Marengo,
Torre Médica I, mezanine 3, y Torre Medica II, piso 4,
consultorios 405 - 406, Ciudad del Sol(Omnihospital)

Medios Digitales



www.ieced.com.ec



@Ieced

A. DATOS DEL ESTABLECIMIENTO Y USUARIO / PACIENTE										
INSTITUCION DEL SISTEMA	UNICODIGO	ESTABLECIMIENTO DE SALUD	NÚMERO DE HISTORIA CLÍNICA ÚNICA			NÚMERO DE ARCHIVO				
IESS	26699	DR. CARLOS ANTONIO ROBLES MEDRANDA	0911207520							
PRIMER APELLIDO		SEGUNDO APELLIDO	PRIMER NOMBRE	SEGUNDO NOMBRE	SEXO	EDAD	CONDICIÓN EDAD (MARCAR)			
RAMIREZ		AVILES	CECILIA	PILAR	Femenino	57	H	D	M	A
										x

B. DIAGNÓSTICOS			CIE
Post Operatorio:	1	OTRAS COLITIS Y GASTROENTERITIS NO INFECCIOSAS	K52

C. PROCEDIMIENTO		Electiva	X	Emergencia		Urgencia	
Proyectado:	OTRAS COLITIS Y GASTROENTERITIS NO INFECCIOSAS						
Realizado:	OTRAS COLITIS Y GASTROENTERITIS NO INFECCIOSAS						

D. INTEGRANTES DEL EQUIPO QUIRÚRGICO			
Cirujano 1:	Dr. ROBLES MEDRANDA CARLOS ANTONIO	Instrumentista:	
Cirujano 2:		Circulante:	
Primer Ayudante:	Dr(a). DEL VALLE ZAVALA RAQUEL SALOME	Anestesiologo/a:	Dr(a). ARRIETA BRICEÑO ANGELICA MARIA
Segundo Ayudante:		Ayudante Anestesia:	
Tercer Ayudante:		Otros:	

E. TIPO ANESTESIA	General		Regional		Sedación	X	Otros	

F. TIEMPOS QUIRÚRGICOS					
FECHA DE OPERACIÓN	DIA	MES	AÑO	HORA DE INICIO	HORA DE TERMINACION
	08	10	2025	10:30:00	11:00:00
Dieresis:					
Exposición y Exploración:					
Hallazgos Quirúrgicos:					
-DIVERTICULOSIS EN COLON SIGMOIDES -HEMORROIDE INTERNA GRADO I					
Procedimiento Quirúrgico:					
BAJO ANESTESIA SE INTRODUCE VIDEOCOLONOSCOPIO ACOPLADO AL CAP REVEAL 12.4 MM DESCARTABLE Y A SU VEZ ACOPLADO A KIT DE PROCESADORA POR VIA RECTAL. SE PROGRESA DESDE EL MARGEN ANAL A CIEGO SIN DIFICULTAD VISUALIZANDO ORIFICIO APENDICULAR Y VÁLVULA ILEOCECAL LA NO CUAL SE FRANQUEA. DURANTE EL TRAYECTO RECORRIDO SE OBSERVAN RESTOS LÍQUIDOS DE MATERIA FECAL QUE SE LAVAN Y ASPIRAN. MUCOSA, PATRÓN VASCULAR Y HAUSTRAL DE CIEGO, COLON ASCENDENTE, ÁNGULO HEPÁTICO, COLON TRANSVERSO, ÁNGULO ESPLÉNICO, COLON DESCENDENTE CONSERVADO. MUCOSA DE COLON SIGMOIDES PRESENCIA DE OSTIUM DIVERTICULARES GRANES, SIN SIGNOS DE INFLAMACIÓN. MUCOSA DE RECTO: NO OBSERVAMOS ALTERACIONES. SE OBSERVA UNA DILATACIÓN VASCULAR SIN PUNTOS ROJOS, NO LESIONES DEL CANAL ANAL. CON Pinza de Biopsia Estandar 2.3mm, Long 2300, S/ Aguja canal de trabajo 2.8 . Estéril. Descartable SE TOMAN BIOPSIAS ESCALONADAS DE COLON PARA INVESTIGACION DE PROCESOS INFLAMATORIOS MICROSCÓPICOS.					

G. COMPLICACIONES DEL PROCEDIMIENTO QUIRÚRGICO

NO

Pérdida Sanguínea total: ml Muestra:

Descripción:

H. EXÁMENES HISTOPATOLÓGICOS

Transquirúrgico:

Biopsia por congelación: SI NO Resultado:

Patólogo que reporta:

Histopatológico: SI NO Muestra:

I. DIAGRAMA DEL PROCEDIMIENTO



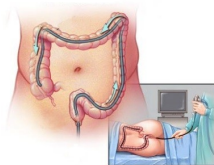

J. DATOS DEL PROFESIONAL RESPONSABLE

NOMBRE Y APELLIDOS	ESPECIALIDAD	FIRMA	SELLO Y NÚMERO DE DOCUMENTO DE IDENTIFICACIÓN
Dr. ROBLES MEDRANDA CARLOS ANTONIO	GASTROENTEROLOGO		Dr. ROBLES MEDRANDA CARLOS ANTONIO GASTROENTEROLOGO cedula No. 1307189140

A. DATOS DEL ESTABLECIMIENTO Y USUARIO / PACIENTE

INSTITUCION DEL SISTEMA				ESTABLECIMIENTO DE SALUD				NÚMERO DE HISTORIA CLÍNICA ÚNICA				NÚMERO DE ARCHIVO			
IESS				DR. CARLOS ANTONIO ROBLES MEDRANDA				0911207520							
PRIMER APELLIDO				SEGUNDO APELLIDO		PRIMER NOMBRE		SEGUNDO NOMBRE		SEXO	EDAD	CONDICIÓN EDAD (MARCAR)			
												H	D	M	A
RAMIREZ				AVILES		CECILIA		PILAR		Femenino	57				x
FECHA	2025-10-08	TALLA	0	PESO KG	0	IMC		GRUPO Y FACTOR		CONSENTIMIENTO INFORMADO	SI		NO		

B. SERVICIO Y PRIORIDAD DE ATENCION

DIAGNÓSTICO PREOPERATORIO		CIE		CIRUGÍA PROPUESTA	COLONOSCOPIA + BIOPSIA	ESPECIALIDAD	PRIORIDAD	EMERGENTE	
DIAGNÓSTICO POSTOPERATORIO		CIE	K52	CIRUGÍA REALIZADA	COLONOSCOPIA + BIOPSIA	GASTROENTEROLOGO		URGENTE	
ANESTESIOLOGO	ANGELICA MARIA ARRIETA BRICEÑO	AYUDANTE (S)		INSTRUMENTISTA	TANIA ELIZABETH VILLAFUERTE LOOR	QUIRÓFANO		ELECTIVO	X
CIRUJANO	CARLOS ANTONIO ROBLES MEDRANDA	AYUDANTE (S)	RAQUEL SALOME DEL VALLE ZAVALA	CIRCULANTE					

OTROS

C. SERVICIO Y PRIORIDAD DE ATENCION

CABEZA		ÓRGANOS		CUELLO		COLUMNA		TÓRAX		ABDÓMEN	X	PELVIS		EXT.SUPERIORES		EXT.INFERIORES		PERINEAL	
--------	--	---------	--	--------	--	---------	--	-------	--	---------	---	--------	--	----------------	--	----------------	--	----------	--

D. REGISTRO TRANSANESTÉSICO

[illegible]

E. DROGAS ADMINISTRADAS

1	FENTANILO: 100MCG	2	LIDOCAINA AL 2%: 30MG	3	PROPOFOL: 200MG	4	ONDANSETRON: 8MG
5	OMEPRAZOL: 40MG	6	N-BUTIL BROMURO DE HIOSCINA 20MG	7		8	
9		10		11		12	
13		14		15		16	

F. TÉCNICA ANESTÉSICA

GENERAL														REGIONAL										SEDO - ANALGESIA																											
SISTEMA						APARATO				ASEPSIA CON				HABÓN CON																																					
ABIERTO		CERRADO		X		SEMICERRADO		CIRCUITO CIRCULAR		UNIDIRECCIONAL		LOCAL ASISTIDA				INTRAVENOSA																																			
MANEJO DE VÍA AÉREA														TRONCULAR																																					
MASCARA FACIAL				X		SUPRAGLOTICA						TRAQUEOTOMO				BLOQUEO DE NERVIO				NÚMERO DE INTENTOS																															
INTUBACIÓN														BLOQUEO DE PLEXO										NÚMERO DE INTENTOS																											
NASAL		ORAL		X		SUBMENTONEANA				VISION DIRECTA		A CIEGAS		ANESTÉSICO LOCAL				COADYUVANTE																																	
TIPO DE TUBO														TIPO DE AGUJA										EQUIPO																											
CONVENCIONAL						PREFORMADO ORAL						PREFORMADO NASAL				REFORZADO		NEUROAXIAL																																	
DOBLE LUMEN		DIÁMETRO		7		BALÓN		SI		X		NO		TAPONAMIENTO		SI		NO		RAQUIDEA		EPIDURAL				CAUDAL				CATETER																					
EQUIPO DE INTUBACION														TIPO DE AGUJA										N° DE INTENTOS																											
CORMACK				I				II		X		III				IV		NUMERO INTENTOS				1		BORBOTAJE		SI		NO		ACCESO		MEDIAL		LATERAL		SITIO DE PUNCIÓN															
INDUCCION						MANTENIMIENTO																																													
INHALATORIA		INTRAVENOSA				X		INHALATORIA						BALANCEADA				X		DERMATOMA								POSICIÓN																							
																												1				2		X		3				4				5				6			

G. ACCESOS VASCULARES

TIPO	CALIBRE	SITIO	DEXTROSA 5%	SANGRE	SANGRADO
IV PERIFÉRICO 1	20	Miembro superior izquierdo	DEXTROSA 10%	PLASMA	DIURESIS
IV PERIFÉRICO 2			DEXTROSA 50%	PLAQUETAS	OTROS
IV PERIFÉRICO 3			DEXTROSA EN SS	CRIOPRECIPITADOS	
IV CENTRAL			SS 0.9%		TOTAL
INTRA ARTERIAL			LACTO RINGER	1000	
OTRO			EXPANSORES	TOTAL	800
					BALANCE

J. DATOS DEL RECIENTE NACIDO

APGAR	FETO MUERTO		1 MINUTO		5 MINUTOS		10 MINUTOS		DURACION ANESTESIA	00:30:00	DURACION CIRUGIA	00:30:00
-------	-------------	--	----------	--	-----------	--	------------	--	--------------------	----------	------------------	----------

L. TECNICAS ESPECIALES																	
HEMODILUCIÓN			AUTOTRANSFUSIÓN			HIPOTENSIÓN			HIPOTERMIA			CIRCULACIÓN EXTRACOPÓREA					
M. MANTENIMIENTO TEMPERATURA CORPORAL																	
MANTA TERMICA			X	CALENTAMIENTO DE FLUIDOS				OTROS									
N. INCIDENTES																	
ACTIVIDAD ELÉCTRICA SIN PULSO						ARRITMIA						ASISTOLIA			TRMBOEMBOLIA		
HIPERTERMIA MALIGNA						ANAFILAXIA						ISQUEMIA MIOCÁRDICA			NEUMOTÓRAX		
BRONCOESPASMO						DESPERTAR PROLONGADO						EMBOLIA AÉREA VENOSA			LARINGOESPASMO		
DIFICULTAD DE LA TÉCNICA						OTROS											
O. RESULTADO DE EXÁMENES DE LABORATORIO																	
HORA	pH	PO2	PCO2	HCO3	EB	SAT. O2	LACTATO	GLUCOSA	Na	K	Cl	HCTO	HB	OTRO			
1																	
2																	
3																	
4																	
5																	
6																	
7																	
8																	
9																	
10																	
P. OBSERVACIONES																	
PACIENTE PASA A SALA DE RECUPERACIÓN EN CONDICIONES ESTABLES																	
Q. CONDICIONES DE EGRESO																	
CONDICIONES AL SALIR		EXTUBADO	X	CONDUCTIDO A	UNIDAD DE CUIDADOS POST ANESTÉSICO	X	UNIDAD DE CUIDADOS INTENSIVOS		CRÍTICOS DE EMERGENCIA		MORGUE						
		INTUBADO															
CONSTANTES VITALES DE ENTREGA		TA	108/70mmhg	FC	75	FR	14	SAT.O2		99	T°	37					
R. DATOS DEL PROFESIONAL RESPONSABLE																	
HORA	11:00:00	NOMBRE Y APELLIDO DEL PROFESIONAL	ARRIETA BRICEÑO ANGELICA MARIA			FIRMA	<i>Angelica H. Arrieta B.</i>			SELLO Y CÓDIGO	Dra. ARRIETA BRICEÑO ANGELICA MARIA ANESTESIOLOGIA Cedula No. 1759345422						

Paciente:	RAMIREZ AVILES CECILIA PILAR	Edad:	57 años	Identificacion:	0911207520
Procedimiento:	COLONOSCOPIA				
Referido por:	IESS	Fecha:	07/10/2025		



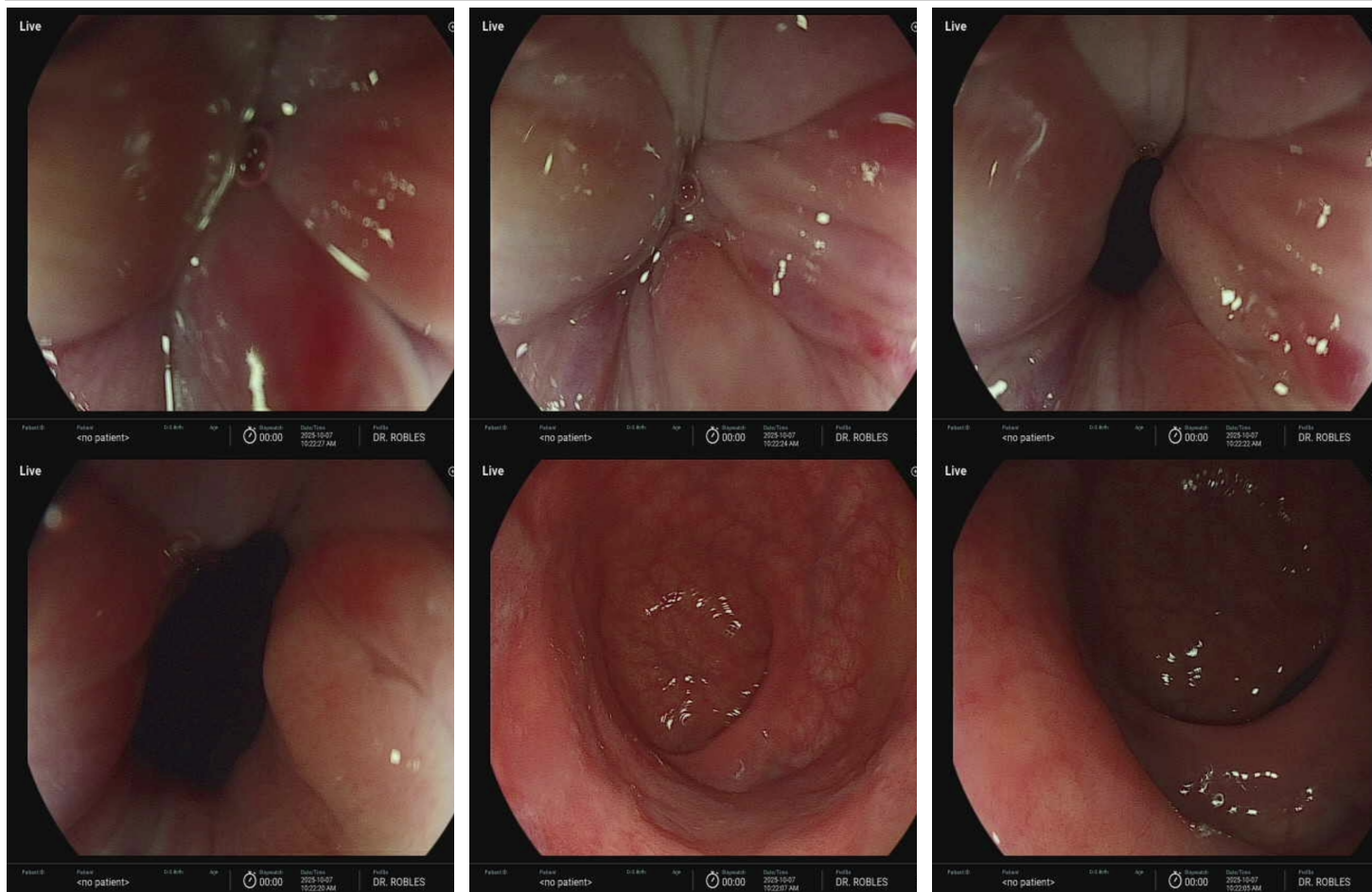

Hallazgos

BAJO ANESTESIA SE INTRODUCE VIDEOCOLONOSCOPIO ACOPLADO A KIT DE PROCESADORA POR VIA RECTAL. SE PROGRESA DESDE EL MARGEN ANAL A CIEGO SIN DIFICULTAD VISUALIZANDO ORIFICIO APENDICULAR Y VÁLVULA ILEOCECAL LA NO CUAL SE FRANQUEA. DURANTE EL TRAYECTO RECORRIDO SE OBSERVAN RESTOS LÍQUIDOS DE MATERIA FECAL QUE SE LAVAN Y ASPIRAN. MUCOSA, PATRÓN VASCULAR Y HAUSTRAL DE CIEGO, COLON ASCENDENTE, ÁNGULO HEPÁTICO, COLON TRANSVERSO, ÁNGULO ESPLÉNICO, COLON DESCENDENTE CONSERVADO. MUCOSA DE COLON SIGMOIDES PRESENCIA DE OSTIUM DIVERTICULARES GRANES, SIN SIGNOS DE INFLAMACIÓN. MUCOSA DE RECTO: NO OBSERVAMOS ALTERACIONES. SE OBSERVA UNA DILATACIÓN VASCULAR SIN PUNTOS ROJOS, NO LESIONES DEL CANAL ANAL. CON PINZA ENDOSCOPICA DE BIOPSIA DESCARTABLE, SE TOMAN BIOPSIAS ESCALONADAS DE COLON PARA INVESTIGACION DE PROCESOS INFLAMATORIOS MICROSCOPICOS.

Conclusiones

DIVERTICULOSIS EN COLON SIGMOIDES
HEMORROIDE INTERNA GRADO I

Dr. Carlos Antonio Robles Medranda
GASTROENTEROLOGO
C.I 1307189140

CARLOS ANTONIO ROBLES MEDRANDA

I. DATOS DEL PROFESIONAL RESPONSABLE				
0916461221				 Dr(a). DEL VALLE ZAVALA RAQUEL SALOME GASTROENTEROLOGO MSP No. 0916461221
FECHA DE RECEPCIÓN (aaaa-mm-dd)	HORA DE RECEPCIÓN (hh:mm)	NOMBRE Y APELLIDO DE LA PERSONA QUIEN ENTREGA LA MUESTRA	NOMBRE Y APELLIDO DE LA PERSONA QUIEN RECIBE LA MUESTRA	CÓDIGO INTERNO DE MUESTRA

A. DATOS DEL ESTABLECIMIENTO USUARIO / PACIENTE									
INSTITUCIÓN DEL SISTEMA	UNICODIGO	ESTABLECIMIENTO DE SALUD		NUMERO DE HISTORIA CLINICA	NUMERO DE ARCHIVO		No.HOJA		
IESS	26699	DR. CARLOS ANTONIO ROBLES MEDRANDA		0911207520					
PRIMER APELLIDO	SEGUNDO APELLIDO	PRIMER NOMBRE	SEGUNDO NOMBRE	SEXO	EDAD	CONDICIÓN EDAD (MARCAR)			
						H	D	M	A
RAMIREZ	AVILES	CECILIA	PILAR	Femenino	57				x

B. EVOLUCIÓN Y PRESCRIPCIONES				
REGISTRAR CON ROJO LA ADMINISTRACIÓN DE FARMACOS Y COLOCACIÓN DE DISPOSITIVOS MÉDICOS				
FIRMAR AL PIE DE CADA EVOLUCIÓN Y PRESCRIPCIÓN				
1. EVOLUCIÓN			2. PRESCRIPCIONES	
FECHA (aaaa- mm - dd)	HORA (hh:mm)	NOTAS DE EVOLUCIÓN	FARMACOTERAPIA E INDICACIONES(Para enfermería y otro profesional de salud)	ADMINISTR. FARMACOS Y DISPOSITIVOS
08/10/2025	08:30	PACIENTE DE SEXO FEMENINO DE 56 AÑOS DE EDAD CON ANTECEDENTES DESCRITOS Y DIVERTICULOSIS PREVIAMENTE VALORADA POR DISPEPSIA, SOSPECHA DE MALABSORCION, GASTRITIS, REFIERE QUE POSTERIOR AL TRATAMIENTO CON RIFAXIMINA, MAGALDRATO, PROQUINETICO PERSISTE CON SENSACION DE GASES, DEPOSICIONES BLANDAS ALTERNANDAS CON ESTREÑIMIENTO QUE INCREMENTARON CON EL INICIO DE METFORMINA, ADEMÁS PRESENTA DOLOR EN HIPOCONDRIO DERECHO LEVE. PENDIENTE REALIZACION DE ESTUDIOS ENDOSCOPICOS SOLICITADOS EN ANTERIOR CONTROL. APP: DM, HTA AQX: CESAREAS (2), NODULO MAMARIO, COLECISTECTOMIA ALERGIAS: NO REFIERE APF: MAMA CA GASTRICO, TIO CIRROSIS - CA PROSTATA.; PAPA: HTA EXÁMENES COMPLEMENTARIOS: LABORATORIOS DENTRO DE LIMITES NORMALES VALORACION CARDIOLOGICA OK	1.- CSV 2.- PREPARAR PARA PROCEDIMIENTO 3.- SOL SAL 0,9% 1000cc a 30gts x min 4.-SEGUIR INDICACIONES DE MEDICO RESIDENTE 5.-SE SOLICITA EXAMENES PRE-QUIRURGICOS	
08/10/2025	11:00	PASE A SALA DE RECUPERACION DESPUES DE PROCEDIMIENTO CON SIGNOS VITALES ESTABLES.	1.- BUTIL BROMURO DE HIOSCINBA IV PRN 2.- SEGUIR INDICACIONES	
08/10/2025	12:00	PACIENTE EGRESA ESTABLE HEMODINAMICAMENTE LUEGO DE LA REALIZACION DE ESTUDIOS ENDOSCOPICOS. PCTE EVOLUCIONA FAVORABLEMENTE DESPUES DEL PROCEDIMIENTO. SE MANTIENE ESTABLE HEMODINAMICAMENTE. CLINICAMENTE BIEN. SE DA ALTA, SE EXPLICAN LOS RESULTADOS A PACIENTE Y ACOMPAÑANTE. SE ENTREGAN INDICACIONES AL ALTA.		



Dr. ROBLES MEDRANDA CARLOS ANTONIO
GASTROENTEROLOGO
cedula No. 1307189140

A. DATOS DEL ESTABLECIMIENTO Y USUARIO / PACIENTE									
INSTITUCIÓN DEL SISTEMA	UNICÓDIGO		ESTABLECIMIENTO DE SALUD		NÚMERO DE HISTORIA CLÍNICA ÚNICA		NÚMERO DE ARCHIVO		No. HOJA
IESS	26699		DR. CARLOS ANTONIO ROBLES MEDRANDA		0911207520				
PRIMER APELLIDO	SEGUNDO APELLIDO	PRIMER NOMBRE	SEGUNDO NOMBRE	SEXO	EDAD	CONDICIÓN EDAD (MARCAR)			
						D	H	M	A
RAMIREZ	AVILES	CECILIA	PILAR	FEMENINO	57				X

B. RESUMEN DE CUADRO CLINICO									
PACIENTE DE SEXO FEMENINO DE 56 AÑOS DE EDAD CON ANTECEDENTES DESCRITOS Y DIVERTICULOSIS PREVIAMENTE VALORADA POR DISPEPSIA, SOSPECHA DE MALABSORCION, GASTRITIS, REFIERE QUE POSTERIOR AL TRATAMIENTO CON RIFAXIMINA, MAGALDRATO, PROQUINETICO PERSISTE CON SENSACION DE GASES, DEPOSICIONES BLANDAS ALTERNANDAS CON ESTREÑIMIENTO QUE INCREMENTARON CON EL INICIO DE METFORMINA, ADEMÁS PRESENTA DOLOR EN HIPOCONDRIO DERECHO LEVE. PENDIENTE REALIZACION DE ESTUDIOS ENDOSCOPICOS SOLICITADOS EN ANTERIOR CONTROL. APP: DM, HTA AQX: CESAREAS (2), NODULO MAMARIO, COLECISTECTOMIA ALERGIAS: NO REFIERE APF: MAMA CA GASTRICO, TIO CIRROSIS - CA PROSTATA.; PAPA: HTA EXÁMENES COMPLEMENTARIOS: LABORATORIOS DENTRO DE LIMITES NORMALES VALORACION CARDIOLOGICA OK PACIENTE EGRESA ESTABLE HEMODINAMICAMENTE LUEGO DE LA REALIZACION DE ESTUDIOS ENDOSCOPICOS. PCTE EVOLUCIONA FAVORABLEMENTE DESPUES DEL PROCEDIMIENTO. SE MANTIENE ESTABLE HEMODINAMICAMENTE. CLINICAMENTE BIEN. SE DA ALTA, SE EXPLICAN LOS RESULTADOS A PACIENTE Y ACOMPAÑANTE. SE ENTREGAN INDICACIONES AL ALTA.									

C. RESUMEN DE EVOLUCIÓN Y COMPLICACIONES									
Evolución					Complicación				
FAVORABLE					NINGUNA				

D. HALLAZGOS RELEVANTES DE EXÁMENES Y PROCEDIMIENTOS DIAGNÓSTICOS									
-DIVERTICULOSIS EN COLON SIGMOIDES -HEMORROIDE INTERNA GRADO I									

DATOS DEL USUARIO / PACIENTE				
PRIMER APELLIDO	PRIMER NOMBRE	EDAD	NÚMERO DE HISTORIA CLÍNICA ÚNICA	NÚMERO DE ARCHIVO
RAMIREZ	CECILIA	57	0911207520	

E. RESUMEN DE TRATAMIENTO Y PROCEDIMIENTOS TERAPÉUTICOS
BAJO ANESTESIA SE INTRODUCE VIDEOCOLONOSCOPIO ACOPLADO AL CAP REVEAL 12.4 MM DESCARTABLE Y A SU VEZ ACOPLADO A KIT DE PROCESADORA POR VIA RECTAL. SE PROGRESA DESDE EL MARGEN ANAL A CIEGO SIN DIFICULTAD VISUALIZANDO ORIFICIO APENDICULAR Y VÁLVULA ILEOCECAL LA NO CUAL SE FRANQUEA. DURANTE EL TRAYECTO RECORRIDO SE OBSERVAN RESTOS LÍQUIDOS DE MATERIA FECAL QUE SE LAVAN Y ASPIRAN. MUCOSA, PATRÓN VASCULAR Y HAUSTRAL DE CIEGO, COLON ASCENDENTE, ÁNGULO HEPÁTICO, COLON TRANSVERSO, ÁNGULO ESPLÉNICO, COLON DESCENDENTE CONSERVADO. MUCOSA DE COLON SIGMOIDES PRESENCIA DE OSTIUM DIVERTICULARES GRANES, SIN SIGNOS DE INFLAMACIÓN. MUCOSA DE RECTO: NO OBSERVAMOS ALTERACIONES. SE OBSERVA UNA DILATACIÓN VASCULAR SIN PUNTOS ROJOS, NO LESIONES DEL CANAL ANAL. CON Pinza de Biopsia Estandar 2.3mm, Long 2300, S/ Aguja canal de trabajo 2.8 . Estéril. Descartable, SE TOMAN BIOPSIAS ESCALONADAS DE COLON PARA INVESTIGACION DE PROCESOS INFLAMATORIOS MICROSCÓPICOS.

F. INDICACIONES DE ALTA / EGRESO
PRÓXIMO CONTROL

G. DIAGNOSTICO DE ALTA / EGRESO	CIE
DIAGNÓSTICO PRINCIPAL OTRAS COLITIS Y GASTROENTERITIS NO INFECCIOSAS	K52
CAUSA EXTERNA	

H. CONDICIÓN DE ALTA / EGRESO						VIVO		FALLECIDO	
ALTA MÉDICA	X	DISCAPACIDAD		RETIRO NO AUTORIZADO		DEFUNCIÓN MENOS DE 48 HORAS		DÍAS DE ESTADIA	
ALTA VOLUNTARIA				AUTORIZADO		DEFUNCIÓN MAS DE 48 HORAS		DÍAS DE REPOSO	

I. MÉDICOS TRATANTES			
NOMBRE Y APELLIDOS		ESPECIALIDAD	SELLO Y NÚMERO DE DOCUMENTO DE IDENTIFICACIÓN DEL PROFESIONAL
1.	Dr. CARLOS ANTONIO ROBLES MEDRANDA	GASTROENTEROLOGO	Dr. ROBLES MEDRANDA CARLOS ANTONIO GASTROENTEROLOGO Cedula No. 1307189140

J. DATOS DEL PROFESIONAL RESPONSABLE				
FECHA	HORA	PRIMER NOMBRE	PRIMER APELLIDO	SEGUNDO APELLIDO
2025-10-08		Dr. CARLOS	ROBLES	MEDRANDA
NÚMERO DE DOCUMENTO DE IDENTIFICACIÓN	FIRMA			SELLO
1307189140				 Dr. ROBLES MEDRANDA CARLOS ANTONIO GASTROENTEROLOGO Cedula No. 1307189140
ELABORADO POR:	Dr. ROBLES MEDRANDA CARLOS ANTONIO		REVISADO POR:	Dr. ROBLES MEDRANDA CARLOS ANTONIO

CSP-18819-2023.

Guayaquil, 20 de NOVIEMBRE del 2023.

INGENIERO.

JORGE RAPHAEL VALLE MOSCOSO.

Coordinador Provincial del Seguro de Salud Individual y Familiar - Guayas

Presente. —

De mis consideraciones:

Solicitamos autorización para el tratamiento integral del paciente **RAMIREZ AVILES CECILIA PILAR CC: 0911207520** afiliado **ACTIVO** de 54 años quien recibió atención el 15 DE NOVIEMBRE del presente año en el área de gastroenterología.

Por tal razón solicito a usted sírvase autorizar los procedimientos de:

* **ENDOSCOPIA DIGESTIVA ALTA+BIOPSIAS (COD.TARIF 70200003).**

* **COLONOSCOPIA+BIOPSIAS (COD.TARIF 70200004)** para beneficio del afiliado.

Por la atención que preste a la presente.

Atentamente,

Econ. Gonzalo Caicedo L.
GERENTE GENERAL
GASTROCLINICA S.A.

Econ. Edison Gonzalo Caicedo Loo
C.I 1309098851
GERENTE GENERAL
GASTROCLINICA S.A



MINISTERIO DE SALUD PÚBLICA
FORMULARIO DE REFERENCIA, DERIVACIÓN, CONTRAREFERENCIA Y REFERENCIA INVERSA

I. DATOS DEL USUARIO/USUARIA

Apellido Paterno		Apellido Materno		Nombres		Fecha de Nacimiento			EDAD	SEXO
RAMIREZ		AVILES		CECILIA PILAR		01/12/1968			54	2
Nacionalidad		Pais	Cédula de Ciudadanía	Lugar de residencia actual		Dirección Domicilio			Nº Telefónico	
I		ECU	0911207520	GUAYAQUIL						
Ver instructivo		Describir país	Cédula diez dígitos	Provincia	Cantón	Parroquia	Calle Principal y Secundaria			Convencional/Celular

II. REFERENCIA: 1 ☐ DERIVACIÓN: 2 ☒

1. Datos Institucionales

Entidad del sistema	Hist. Clínica No.	Establecimiento de Salud	Tipo	Distrito/Área		
IESS	07520	GASTROCLINICA S.A	I	GUAYAQUIL		
Refiere o Deriva a:						
IESS		GASTROENTEROLOGIA	GASTROENTEROLOGIA	15	11	2023
Entidad del sistema	Establecimiento de Salud	Servicio	Especialidad	día	mes	año

2. Motivo de la Referencia o Derivación

Limitada capacidad resolutoria	1	☐	Saturación de capacidad instalada	4	☐
Ausencia temporal del profesional	2	☐	Otros /Especifique:	5	☒
Falta de profesional	3	☐	CONTINUIDAD DE TRATAMIENTO		

3. Resumen del cuadro clínico

PACIENTE SEXO FEMENINO DE 54 AÑOS DE EDAD, ADEMÁS ECOGRAFIA DE HACE 3 MESES REPORTA HEPATOPATIA CORNICA DIFUSA. ACUDE POR CUADRO CLINICO DE 6 MESES DE EVOLUCION, QUE SE CARACTERIZA POR REFLUJO GASTROESOFAGICO CON PIROSIS RETROESTERNAL, MISMA QUE NO CEDE CON ANTIACIDOS Y ES DURANTE TODO EL DIA. GRAN CANTIDAD DE ERUPTOS, MAS EPIGASTRALGIA URGENTE DE MODERADA INTENSIDAD DE FORMA CONSTANTE, NAUSEAS, ADEMÁS PRESENTA CON CAMBIO DE HABITO EVACUATORIO DE HECEAS LIQUIDAS EN PERIODOS QUE PUEDEN DURAR HASTA 5 DIAS, ESTAS LAS ASOCIA AL CONSUMO DE GRASAS, HARINAS Y AVENA, EN OCASIONES PRESENTA ESTEATORREA Y DISTENSION ABDOMINAL QUE PRODUCE DOLOR TIPO COLICO EN HIPOCONDRIO DERECHO DE MODERADA INTENSIDAD, PERDIDA DE PESO SIN RAZON ALGUNA. POR LO CUAL REQUIERE ATENCION DE TERCER NIVEL.

APP: DM, HTA
AQX: CESAREAS (2), NODULO MAMARIO, COLECISTECTOMIA
APF: MAMA CA GASTRICO, TIO CIRROSIS

4. Hallazgos relevantes de exámenes y procedimientos diagnósticos

5. Diagnostico	CIE-10	PRE	DEF
1. GASTRITIS, NO ESPECIFICADA	K297	X	
2. MALABSORCION INTESITINAL, NO ESPECIFICADA	K909	X	

6. Exámenes/ procedimientos requeridos

	Código Tarifario
1. ENDOSCOPIA DIGESTIVA ALTA+BIOPSIAS	70200003
2. COLONOSCOPIA+BIOPSIAS	70200004
3.	

Nombre del profesional: DRA. MARIA MONSERRATE BRICEÑO Código MSP: 1027-2022-2591337

III. CONTRAREFERENCIA: 3 ☐ REFERENCIA INVERSA: 4 ☐

1. Datos Institucionales

Entidad del sistema	Hist. Clínica No.	Establecimiento de Salud	Tipo	Servicio	Especialidad de Servicio
Contrarefiere o Referencia inversa a:					
Fecha					
Entidad del sistema	Establecimiento de Salud	Tipo	Distrito/Área	día	mes

2. Resumen del cuadro clínico

--	--	--	--	--	--

3. Hallazgos relevantes de exámenes y procedimientos diagnósticos

--	--	--	--	--	--

4. Tratamientos y procedimientos terapéuticos realizados

--	--	--	--	--	--

5. Diagnóstico	CIE-10	PRE	DEF

6. Tratamiento recomendado a seguir en el establecimiento de salud de menor nivel de atención y/o de complejidad

--	--	--	--	--	--

--	--	--	--	--	--

Nombre del profesional especialista: Código MSP: Firma:

MSP/DNISC/FORM. 053/dic/2013

7. Referencia Justificada	☐
---------------------------	--------------------------

Dra. Monserrate Briceño Kirby
GASTROENTERÓLOGA ENDOSCOPISTA
Soleseyl No: 2591337
MSP No: 1104260235
PRESTADOR EXTERNO
GASTROCLINICA S.A.

FORMULARIO 007									
ESTABLECIMIENTO SOLICITANTE		NOMBRE		APELLIDO		SEXO (F-M)	EDAD	N° HISTORIA CLINICA	
GASTROCLINICA S.A.		CECILIA PILAR		RAMIREZ AVILES		F	54	0911207520	
1 CARACTERISTICAS DE LA SOLICITUD Y MOTIVO									
ESTABLECIMIENTO DEL DESTINO		IESS	SERVICIO CONSULTADO	GASTROENTEROLOGIA	SERVICIO QUE SOLICITA	GASTROENTEROLOGIA	SALA	CAMA	
NORMAL	X	URGENTE		MEDICO INTER CONSULTADO	DRA. MARIA MONSERRATE	DESCRIPCION DEL MOTIVO	ENDOSCOPIA DIGESTIVA ALTA + COLONOSCOPIA		
2 CUADRO CLINICO ACTUAL									
PACIENTE SEXO FEMENINO DE 54 AÑOS DE EDAD, ADEMÁS ECOGRAFIA DE HACE 3 MESES REPORTA HEPATOPATIA CORNICA DIFUSA, ACUDE POR CUADRO CLINICO DE 6 MESES DE EVOLUCION, QUE SE CARACTERIZA POR REFLUJO GASTROESOFAGICO CON PIROSIS RETROESTERNAL, MISMA QUE NO CEDE CON ANTIACIDOS Y ES DURANTE TODO EL DIA, GRAN CANTIDAD DE ERUPTOS, MÁS EPIGASTRALGIA URENTE DE MODERADA INTENSIDAD DE FORMA CONSTANTE, NAUSEAS, ADEMÁS PRESENTA CON CAMBIO DE HABITO EVACUATORIO DE HECES LIQUIDAS EN PERIODOS QUE PUEDEN DURAR HASTA 5 DIAS, ESTAS LAS ASOCIA AL CONSUMO DE GRASAS, HARINAS Y AVENA, EN OCASIONES PRESENTA ESTEATORREA Y DISTENSION ABDOMINAL QUE PRODUCE DOLOR TIPO COLICO EN HIPOCONDRIO DERECHO DE MODERADA INTENSIDAD, PERDIDA DE PESO SIN RAZON ALGUNA. POR LO CUAL REQUIERE ATENCION DE TERCER NIVEL. APP: DM, HTA AQX: CESAREAS (2), NODULO MAMARIO, COLECISTECTOMIA APF: MAMA CA GASTRICO, TIO CIRROSIS									
3 RESULTADOS DE EXAMENES Y PROCEDIMIENTOS DIAGNOSTICOS									
4 DIAGNOSTICO									
PRE = PRESUNTIVO DEF= DEFINITIVO				CIE	PRE	DEF			
GASTRITIS, NO ESPECIFICADA				K297	X				
MALABSORCION INTESTINAL, NO ESPECIFICADA				K909	X				
TUMOR DE COMPORTAMIENTO INCIERTO O DESCONOCIDO DE OTROS ORGANOS DIGESTIVOS ESPECIFICADOS				D377	X				
5 PLANES TERAPEUTICOS Y EDUCACIONALES REALIZADOS									
ENDOSCOPIA DIGESTIVA ALTA+BIOPSIAS (COD.TARIF 70200003)									
COLONOSCOPIA+BIOPSIAS (COD.TARIF 70200004)									
<i>Dra. Monserrate Briceño Kirby</i> GASTROENTERÓLOGO Y ENDOSCOPISTA Senescyt No. 2591337 MSP No. 104260235 PRESTADOR DE SERVICIO GASTROCLINICA S.A.									
FECHA	15/11/2023	HORA		PROFESIONAL	DRA. MARIA MONSERRATE BRICEÑO	CODIGO	1027-2022-2591337	FIRMA	1
SNS-MSP / HCU-form.007 / 2008									

INTERCONSULTA - SOLICITUD

Coordinación Zonal Guayas	INSTITUTO ECUATORIANO DE ENFERMEDADES DIGESTIVAS GASTROCLINICA S.A	30/11/2023	ANCHUNDIA SALVATIERRA JAZMIN KATJUSCA	INSTITUTO ECUATORIANO DE ENFERMEDADES DIGESTIVAS GASTROCLINICA S.A	CPSSG-30-11-2023-APC-MAS-201	0911207520	RAMIREZ AVILES CECILIA PILAR	Continuidad de Tratamiento	Gastroenterología	K297 / K909	70200003 / 70200004	ENDOSCOPIA DIGESTIVA ALTA-BIPOPSIAS *COLONOSCOPIA+BIOPSIAS		  AUTORIZACIÓN DEL EJERCICIO DE LA PROFESIÓN MEDICA 30 NOV 2023 MILAN AUTORIZADO MEDICO DERIVACION
---------------------------	--	------------	---------------------------------------	--	------------------------------	------------	------------------------------	----------------------------	-------------------	-------------	---------------------	--	--	---

CÉDULA DE IDENTIDAD   **REPÚBLICA DEL ECUADOR**
DIRECCIÓN GENERAL DE REGISTRO CIVIL, IDENTIFICACIÓN Y CEDULACIÓN

APELLIDOS RAMIREZ
NOMBRES AVILES
CECILIA PILAR
NACIONALIDAD ECUATORIANA
FECHA DE NACIMIENTO 04 DIC 1988
LUGAR DE NACIMIENTO GUAYAS GUAYAQUIL
CARBO (CONCEPCIÓN)
FIRMA DEL TITULAR

SEXO MUJER
No. DOCUMENTO 034020008
FECHA DE VENCIMIENTO 05 SEP 2022
NATUCAN 253450

CONDICIÓN CIUDADANÍA 084201

NUI.0911207520



APELLIDOS Y NOMBRES DEL PADRE RAMIREZ REGATTOS ISIDORO
APELLIDOS Y NOMBRES DE LA MADRE AVILES HUACON MARINA
ESTADO CIVIL CASADO
APELLIDOS Y NOMBRES DEL CONYUGE O CONVIVIENTE MONCADA MANCILLA FREDY JAVIER
LUGAR Y FECHA DE EMISIÓN GUAYAQUIL 05 SEP 2022

CÓDIGO DACTILAR E9333V4242
TIPO SANGRE O+

DONANTE NO DONANTE

DIRECTOR GENERAL 

QR CODE 

Barcode 

IDENTIFICATION CODE
I<ECU0340200087<<<<<0911207520
6812012F3209055ECU<NO<DONANTE6
RAMIREZ<AVILES<<CECILIA<PILAR<

GASTROCLINICA S.A.

IRME90 23/11/1

5 MT0973020 .

VISUALIZAR REGISTRO MEDICO

MTA7 15:44:1

8 Paciente.: C 0911207520 RAMIREZ AVILES CECILIA PILAR H.C.: 2272

2 Género : F FEMENINO F.Nac 1968/12/01 Edad: 54 años 11 meses

1 Dependenc: 5108001340 515 GASTROENTEROLOGIA (CE)

Médico....: MT0973020 11042602 BRICEÑO KIRBY MARIA MONSER F: 2023/11/15 14:3

4 MOTIVO DE CONSULTA

- Z000 EXAMEN MEDICO GENERAL

Descripción (Motivo de Consulta)

- GASTRITIS CRONICA , DISPEPSIA , REFLUJO

Formularios Historia Clínica

- 002 EVOLUCION Y PRESCRIPCIONES CE

002 EVOLUCION

GASTROENTEROLOGIA

.
PACIENTE DE 54 AÑOS, ACUDE POR ALTERACION DE LAS DEPOSICIONES ENTRE BLANDA Y
DIARRAS, ACIDEZ, EPIGASTRALGIA, DOLOR ABDOMINAL, GASES ESPECIALMENTE CON
HARINAS Y CAFE. NIEGA HEMATEMESIS, PROCTORRAGIAS O PERDIDA DE PESO.

.
APP: DM, HTA

Más..

F3=Salir

F5=Refrescar

F6=Examen Físico

F7=Antecedente

S F9=Anterior

F10=Siguiente

F14=Spool

F21=Imprimir

SERVICIO GASTROENTEROLOGÍA	Fecha de Elaboración:	2025-10-07
	Área-Proceso:	AUDITORIA MEDICA
INFORME TÉCNICO-MÉDICO PARA LA JUSTIFICACIÓN DE PRESTACIONES ADICIONALES A LAS AUTORIZADAS		Página: 1

DATOS GENERALES	
NOMBRES Y APELLIDOS DE PACIENTE:	CECILIA PILAR RAMIREZ AVILES
CÉDULA DE IDENTIDAD:	0911207520
CÓDIGO DE VALIDACIÓN QUE AUTORIZÓ PRESTACIÓN:	CVA04092025JKAS0333
FECHA DE INGRESO DEL PACIENTE:	2025-10-07
MÉDICO SOLICITANTE:	ROBLES MEDRANDA CARLOS ANTONIO
ESPECIALIDAD / SUBESPECIALIDAD:	GASTROENTEROLOGO

DIAGNÓSTICOS (CIE-10):	
DIAGNÓSTICO(S) QUE JUSTIFICARON EL CÓDIGO DE VALIDACIÓN:	K294 GASTRITIS CRONICA ATROFICA
DIGANÓSTICOS ACTUALES QUE JUSTIFICARÁN LA PRESTACIÓN ADICIONAL:	K294 GASTRITIS CRONICA ATROFICA

CUADRO CLÍNICO DEL PACIENTE QUE JUSTIFICARÁ PRESTACIÓN ADICIONAL	
PACIENTE DE SEXO FEMENINO DE 56 AÑOS DE EDAD CON ANTECEDENTES DESCRITOS Y DIVERTICULOSIS PREVIAMENTE VALORADA POR DISPEPSIA, SOSPECHA DE MALABSORCION, GASTRITIS, REFIERE QUE POSTERIOR AL TRATAMIENTO CON RIFAXIMINA, MAGALDRATO, PROQUINETICO PERSISTE CON SENSACION DE GASES, DEPOSICIONES BLANDAS ALTERNANDAS CON ESTREÑIMIENTO QUE INCREMENTARON CON EL INICIO DE METFORMINA, ADEMÁS PRESENTA DOLOR EN HIPOCONDRIO DERECHO LEVE. PENDIENTE REALIZACION DE ESTUDIOS ENDOSCOPICOS SOLICITADOS EN ANTERIOR CONTROL. APP: DM, HTA AQX: CESAREAS (2), NODULO MAMARIO, COLECISTECTOMIA ALERGIAS: NO REFIERE APF: MAMA CA GASTRICO, TIO CIRROSIS - CA PROSTATA.; PAPA: HTA EXÁMENES COMPLEMENTARIOS: LABORATORIOS DENTRO DE LIMITES NORMALES VALORACION CARDIOLOGICA OK Diagnostico: K294 GASTRITIS CRONICA ATROFICA Conclusion: - ESOFAGITIS GRADO A POR LA CLASIFICACION DE LOS ANGELES -GASTROPATIA ENDOSCOPICA ERITEMATOSA DE ANTRO -EROSION ELEVADA EN REGION PRE PILORICA, (SE RECOMIENDA ECOENDOSCOPIA PARA DESCARTAR INFLAMACION DE PLIEGUE GASTRICO VS LESION SUBEPITELIAL)	

PROTOCOLOS UTILIZADOS QUE JUSTIFICAN LA PRESTACIÓN ADICIONAL REALIZADA:					
NO.	PROTOCOLOS	TIPO * (SELECCIONE CON UNA X)			OBERVACIONES
		NAC	INTERN.	MBE	
1	Guía de Práctica Clínica Diagnostico y Tratamiento del Adenocarcinoma Gástrico en Pacientes Adultos Evidencias y Recomendaciones Catalogo Maestro de Guías de Práctica Clínica: IMSS-167-09		X	X	1. Aapro MS, Grunberg SM, Manikhas GM et al. A phase III, double-blind, randomized trial of palonosetron compared with ondansetron in preventing chemotherapy-induced nausea and vomiting following highly emetogenic chemotherapy. Ann Oncol 2006; 17: 1441–1449. 3. Bjelakovic G, Nikolova D, Simonetti RG, Gluud C. Antioxidant supplements for preventing gastrointestinal cancers. Cochrane Database of Systematic Reviews 2004 Issue 4.
2	PREVENCION, DIAGNOSTICO, TRATAMIENTO DE LA HEMORRAGIA AGUDA DEL TUBO DIGESTIVA ALTO NO VARICEAL, EN LOS TRES NIVELES DE ATENCION		X	X	CATALOGO MAESTRO ISSSTE-133-08
*TIPO: NACIONALES (NAC), INTERNACIONALES (INTERN), BUENAS PRACTICAS MÉDICAS BASADAS EN MEDICNA BASADA EN EVIDENCIA (MBE)					

PROCEDIMIENTOS ADICIONALES AL AUTORIZADO QUE SERÁN JUSTIFICADOS CON ESTE INFORME:			
NO.	COD. TARIFARIO	DESCRIPCIÓN	
1	70200003	ENDOSCOPIA DIGESTIVA ALTA CON BIOPSIA	
Nota: Este informe no justifica la prescripción de medicamentos fuera del Cuadro Nacional de Medicamentos Básicos sin la autorización debida según la normativa legal vigente para el caso, Homologaciones de procedimientos y/o laboratorios no autorizadas por el Ministerio de Salud Pública, facturación indebida de acuerdo al Tarifario de Prestaciones de Salud pertinente y otras situaciones de igual similitud.			
	NOMBRE	CARGO/ESPECIALIDAD	FIRMA Y SELLO
Elaborado por:	ROBLES MEDRANDA CARLOS ANTONIO	GASTROENTEROLOGO	  Dr. ROBLES MEDRANDA CARLOS ANTONIO GASTROENTEROLOGO cedula No. 1307189140

CÉDULA DE IDENTIDAD   **REPÚBLICA DEL ECUADOR**
DIRECCIÓN GENERAL DE REGISTRO CIVIL, IDENTIFICACIÓN Y CEDULACIÓN
CONDICIÓN CIUDADANÍA



RAÍREZ
AVILES
NOMBRES
CECILIA PILAR
NACIONALIDAD
ECUATORIANA
FECHA DE NACIMIENTO
04 DIC 1988
LUGAR DE NACIMIENTO
GUAYAS GUAYAQUIL
CARBO (CONCEPCIÓN)
FIRMA DEL TITULAR

SEXO
MUJER
Nº DOCUMENTO
034020006
FECHA DE VENCIMIENTO
05 SEP 2022
NATIGAN
202160

0911207520



0911207520



APELLIDOS Y NOMBRES DEL PADRE
RAMIREZ REGATTOS ISIDORO
APELLIDOS Y NOMBRES DE LA MADRE
AVILES HUACON MARINA
ESTADO CIVIL
CASADO
APELLIDOS Y NOMBRES DEL CONYUGE O CONVIVIENTE
MONCADA MANCILLA FREDY JAVIER
LUGAR Y FECHA DE EMISIÓN
GUAYAQUIL 05 SEP 2022

CODIGO DACTILAR
E3308V4242
TIPO SANGRE **O+**
DONANTE
NO DONANTE

DIRECTOR GENERAL



1<ECU0340200087<<<<<0911207520
6812012F3209055ECU<N0<DONANTE6
RAMIREZ<AVILES<<CECILIA<PILAR<



Instituto Ecuatoriano de Enfermedades Digestivas

Fecha: Guayaquil, 07 de Octubre del 2025

Nombre: CECILIA PILAR RAMIREZ AVILES

CI. 0911207520

Edad: 57 años

Alergia: NO

Rp:

Dra. Del Valle Zavala Raquel Salome

GASTROENTEROLOGA

C.I. 0916461221



Instituto Ecuatoriano de Enfermedades Digestivas

Fecha: Guayaquil, 07 de Octubre del 2025

Nombre: CECILIA PILAR RAMIREZ AVILES

CI. 0911207520

Edad: 57 años

Alergia: NO

Prescripción:

Citas médicas



042109180 - 0983753477 -0991051413/0986637750



Av. Abel R. Castillo S/N y Av. Juan Tanca Marengo,
Torre Médica I, mezanine 3, y Torre Medica II, piso 4,
consultorios 405 - 406, Ciudad del Sol(Omnihospital)

Medios Digitales



www.ieced.com.ec



@Ieced

Citas médicas



042109180 - 0983753477 -0991051413/0986637750



Av. Abel R. Castillo S/N y Av. Juan Tanca Marengo,
Torre Médica I, mezanine 3, y Torre Medica II, piso 4,
consultorios 405 - 406, Ciudad del Sol(Omnihospital)

Medios Digitales



www.ieced.com.ec



@Ieced

A. DATOS DEL ESTABLECIMIENTO Y USUARIO / PACIENTE										
INSTITUCION DEL SISTEMA	UNICODIGO	ESTABLECIMIENTO DE SALUD	NÚMERO DE HISTORIA CLÍNICA ÚNICA	NÚMERO DE ARCHIVO						
IESS	26699	DR. CARLOS ANTONIO ROBLES MEDRANDA	0911207520							
PRIMER APELLIDO		SEGUNDO APELLIDO	PRIMER NOMBRE	SEGUNDO NOMBRE	SEXO	EDAD	CONDICIÓN EDAD (MARCAR)			
RAMIREZ		AVILES	CECILIA	PILAR	Femenino	57	H	D	M	A
										x

B. DIAGNÓSTICOS			CIE
Post Operatorio:	1	GASTRITIS CRONICA ATROFICA	K294

C. PROCEDIMIENTO		Electiva	X	Emergencia		Urgencia	
Proyectado:	GASTRITIS CRONICA ATROFICA						
Realizado:	GASTRITIS CRONICA ATROFICA						

D. INTEGRANTES DEL EQUIPO QUIRÚRGICO			
Cirujano 1:	Dr. ROBLES MEDRANDA CARLOS ANTONIO	Instrumentista:	
Cirujano 2:		Circulante:	
Primer Ayudante:	Dr(a). DEL VALLE ZAVALA RAQUEL SALOME	Anestesiologo/a:	Dr(a). TANDAZO VALAREZO VERENA ELIZABETH
Segundo Ayudante:		Ayudante Anestesia:	
Tercer Ayudante:		Otros:	

E. TIPO ANESTESIA		General		Regional		Sedación	X	Otros	

F. TIEMPOS QUIRÚRGICOS					
FECHA DE OPERACIÓN	DIA	MES	AÑO	HORA DE INICIO	HORA DE TERMINACION
	07	10	2025	10:30:00	11:00:00
Dieresis:					
Exposición y Exploración:					
Hallazgos Quirúrgicos:					
- ESOFAGITIS GRADO A POR LA CLASIFICACION DE LOS ANGELES -GASTROPATIA ENDOSCOPICA ERITEMATOSA DE ANTRO -EROSION ELEVADA EN REGION PRE PILORICA, (SE RECOMIENDA ECOENDOSCOPIA PARA DESCARTAR INFLAMACION DE PLIEGUE GASTRICO VS LESION SUBEPITELIAL))					
Procedimiento Quirúrgico:					

BAJO ANESTESIA SE INTRODUCE VIDEOENDOSCOPIO ACOPLADO ALCAP REVEAL 12.4 MM DESCARTABLE A TRAVES DEL BITE BLOCK ADULTO DESCARTABLE POR VIA ORAL. EL ESOFAGO ESTA NORMAL. EL CAMBIO MUCOSO SE SITUA A LOS 38 CMS DE LOS INCISIVOS. CON PRESENCIA DE 2 EROSIONES MENORES A 5 MM NO CONFLUENTES ENTRE SI. EL ESTOMAGO MUESTRA EL TECHO NORMAL, EL CUERPO NORMAL. EL ANTRO PRESENTA ERITEMAS LINEARES HACIA REGION PILORICA , SE OBSERVA EN REGION PRE PILORICA EROSION SUPERFICIAL DE 8 MM APROXIMADAMENTE DE COLORACION SUBYACENTE A LA MUCOSA. EL BULBO ESTA NORMAL. LA SEGUNDA PORCION SIN LESIONES. SE TOMA BIOPSIA CON Pinza de Biopsia Estandar 2.3mm, Long 2300, S/ Aguja canal de trabajo 2.8 . Estéril. Descartable DE ANTRO (2) Y CUERPO (2).

G. COMPLICACIONES DEL PROCEDIMIENTO QUIRÚRGICO

NO

Pérdida Sanguínea total:

ml

Muestra:

Descripción:

H. EXÁMENES HISTOPATOLÓGICOS

Transquirúrgico:

Biopsia por congelación:

SI

NO

Resultado:

Patólogo que reporta:

Histopatológico:

SI

x

NO

Muestra :

I. DIAGRAMA DEL PROCEDIMIENTO



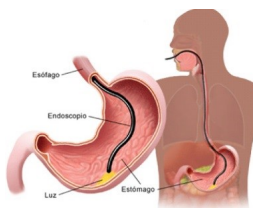

J. DATOS DEL PROFESIONAL RESPONSABLE

NOMBRE Y APELLIDOS	ESPECIALIDAD	FIRMA	SELLO Y NÚMERO DE DOCUMENTO DE IDENTIFICACIÓN
Dr. ROBLES MEDRANDA CARLOS ANTONIO	GASTROENTEROLOGO		Dr. ROBLES MEDRANDA CARLOS ANTONIO GASTROENTEROLOGO cedula No. 1307189140

A. DATOS DEL ESTABLECIMIENTO Y USUARIO / PACIENTE

INSTITUCION DEL SISTEMA				ESTABLECIMIENTO DE SALUD				NÚMERO DE HISTORIA CLÍNICA ÚNICA				NÚMERO DE ARCHIVO				
IESS				DR. CARLOS ANTONIO ROBLES MEDRANDA				0911207520								
PRIMER APELLIDO				SEGUNDO APELLIDO		PRIMER NOMBRE		SEGUNDO NOMBRE		SEXO	EDAD		CONDICIÓN EDAD (MARCAR)			
													H	D	M	A
RAMIREZ				AVILES		CECILIA		PILAR		Femenino	57					x
FECHA	2025-10-07		TALLA	0	PESO KG	0	IMC		GRUPO Y FACTOR			CONSENTIMIENTO INFORMADO		SI		NO

B. SERVICIO Y PRIORIDAD DE ATENCION

DIAGNÓSTICO PREOPERATORIO			CIE		CIRUGÍA PROPUESTA	ENDOSCOPIA DIGESTIVA ALTA + BIOPSIA	ESPECIALIDAD	PRIORIDAD	EMERGENTE	
DIAGNÓSTICO POSTOPERATORIO		GASTRITIS CRONICA ATROFICA	CIE	K294	CIRUGÍA REALIZADA	ENDOSCOPIA DIGESTIVA ALTA + BIOPSIA	GASTROENTEROLOGO		URGENTE	
ANESTESIOLOGO	VERENA ELIZABETH TANDAZO VALAREZO		AYUDANTE (S)		INSTRUMENTISTA	TANIA ELIZABETH VILLAFUERTE LOOR			QUIRÓFANO	ELECTIVO
CIRUJANO	CARLOS ANTONIO ROBLES MEDRANDA		AYUDANTE (S)		RAQUEL SALOME DEL VALLE ZAVALA		CIRCULANTE			

OTROS

C. SERVICIO Y PRIORIDAD DE ATENCION

CABEZA		ÓRGANOS		CUELLO		COLUMNA		TÓRAX		ABDÓMEN	X	PELVIS		EXT.SUPERIORES		EXT.INFERIORES		PERINEAL	
--------	--	---------	--	--------	--	---------	--	-------	--	---------	---	--------	--	----------------	--	----------------	--	----------	--

D. REGISTRO TRANSANESTÉSICO



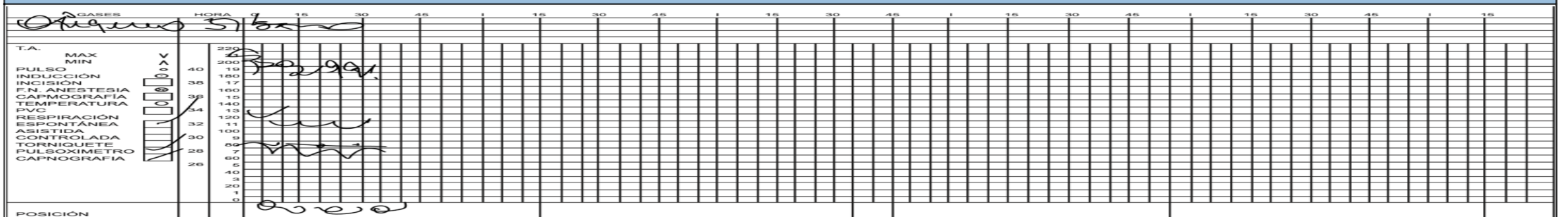

E. DROGAS ADMINISTRADAS

1	FENTANILO: 100MCG	2	LIDOCAINA AL 2%: 30MG	3	PROPOFOL: 200MG	4	ONDANSETRON: 8MG
5	OMEPRAZOL: 40MG	6	N-BUTIL BROMURO DE HIOSCINA 20MG	7		8	
9		10		11		12	
13		14		15		16	

F. TÉCNICA ANESTÉSICA

GENERAL												REGIONAL												SEDO - ANALGESIA																											
SISTEMA						APARATO						ASEPSIA CON						HABÓN CON																																	
ABIERTO		CERRADO		X		SEMICERRADO				CIRCUITO CIRCULAR		UNIDIRECCIONAL		LOCAL ASISTIDA						INTRAVENOSA																															
MANEJO DE VÍA AÉREA												TRONCULAR																																							
MASCARA FACIAL				X		SUPRAGLOTICA						TRAQUEOTOMO				BLOQUEO DE NERVI				NÚMERO DE INTENTOS																															
INTUBACIÓN												BLOQUEO DE PLEXO																																							
NASAL				ORAL		X		SUBMENTONEANA				VISION DIRECTA						A CIEGAS				ANESTÉSICO LOCAL				COADYUVANTE																									
TIPO DE TUBO												TIPO DE AGUJA																																							
CONVENCIONAL				PREFORMADO ORAL						PREFORMADO NASAL				REFORZADO				NEUROAXIAL																																	
DOBLE LUMEN		DIÁMETRO		7		BALÓN		SI				X		NO		TAPONAMIENTO		SI				NO		RAQUIDEA				EPIDURAL				CAUDAL				CATETER															
EQUIPO DE INTUBACION												TIPO DE AGUJA																																							
CORMACK		I				II		X		III				IV		NUMERO INTENTOS				1		BORBOTAJE		SI				NO		ACCESO		N° DE INTENTOS		MEDIAL		LATERAL		SITIO DE PUNCIÓN													
INDUCCION						MANTENIMIENTO																																													
INHALATORIA		INTRAVENOSA		X		INHALATORIA				INTRAVENOSA		BALANCEADA		X		DERMATOMA				POSICIÓN								1				2		X		3				4				5				6			

G. ACCESOS VASCULARES

TIPO	CALIBRE	SITIO	DEXTROSA 5%	SANGRE	SANGRADO
IV PERIFÉRICO 1	20	Miembro superior derecho	DEXTROSA 10%	PLASMA	DIURESIS
IV PERIFÉRICO 2			DEXTROSA 50%	PLAQUETAS	OTROS
IV PERIFÉRICO 3			DEXTROSA EN SS	CRIOPRECIPITADOS	
IV CENTRAL			SS 0.9%	500	TOTAL
INTRA ARTERIAL			LACTO RINGER	OTROS	
OTRO			EXPANSORES	TOTAL	500
					BALANCE

J. DATOS DEL RECIENTE NACIDO

APGAR	FETO MUERTO		1 MINUTO		5 MINUTOS		10 MINUTOS		DURACION ANESTESIA	00:30:00	DURACION CIRUGIA	00:30:00
-------	-------------	--	----------	--	-----------	--	------------	--	--------------------	----------	------------------	----------

L. TECNICAS ESPECIALES

HEMODILUCIÓN

AUTOTRANSFUSIÓN

HIPOTENSIÓN

HIPOTERMIA

CIRCULACIÓN EXTRACOPÓREA

M. MANTENIMIENTO TEMPERATURA CORPORAL

MANTA TERMICA

X

CALENTAMIENTO DE FLUIDOS

OTROS

N. INCIDENTES

ACTIVIDAD ELÉCTRICA SIN PULSO

ARRITMIA

ASISTOLIA

TRMBOEMBOLIA

HIPERTERMIA MALIGNA

ANAFILAXIA

ISQUEMIA MIOCÁRDICA

NEUMOTÓRAX

BRONCOESPASMO

DESPERTAR PROLONGADO

EMBOLIA AÉREA VENOSA

LARINGOESPASMO

DIFICULTAD DE LA TÉCNICA

OTROS

O. RESULTADO DE EXÁMENES DE LABORATORIO

HORA	pH	PO2	PCO2	HCO3	EB	SAT. O2	LACTATO	GLUCOSA	Na	K	Cl	HCTO	HB	OTRO
1														
2														
3														
4														
5														
6														
7														
8														
9														
10														

P. OBSERVACIONES

PACIENTE PASA A SALA DE RECUPERACIÓN EN CONDICIONES ESTABLES

Q. CONDICIONES DE EGRESO

CONDICIONES AL SALIR	EXTUBADO	X	CONDUCTIDO A	UNIDAD DE CUIDADOS POST ANESTÉSICO	X	UNIDAD DE CUIDADOS INTENSIVOS		CRÍTICOS DE EMERGENCIA		MORGUE	
	INTUBADO										
CONSTANTES VITALES DE ENTREGA	TA	108/70mmhg	FC	75	FR	14	SAT.O2		99	T°	37

R. DATOS DEL PROFESIONAL RESPONSABLE

HORA	11:00:00	NOMBRE Y APELLIDO DEL PROFESIONAL	TANDAZO VALAREZO VERENA ELIZABETH	FIRMA	Angelica y Arrieta B.	SELLO Y CÓDIGO	Dra. ARRIETA BRICEÑO ANGELICA MARIA Cedula No. 1759345422
------	----------	-----------------------------------	-----------------------------------	-------	-----------------------	----------------	--

Paciente:	RAMIREZ AVILES CECILIA PILAR	Edad:	57 años	Identificacion:	0911207520
Procedimiento:	ENDOSCOPIA DIGESTIVA ALTA + BIOPSIA				
Referido por:	IESS	Fecha:	07/10/2025		



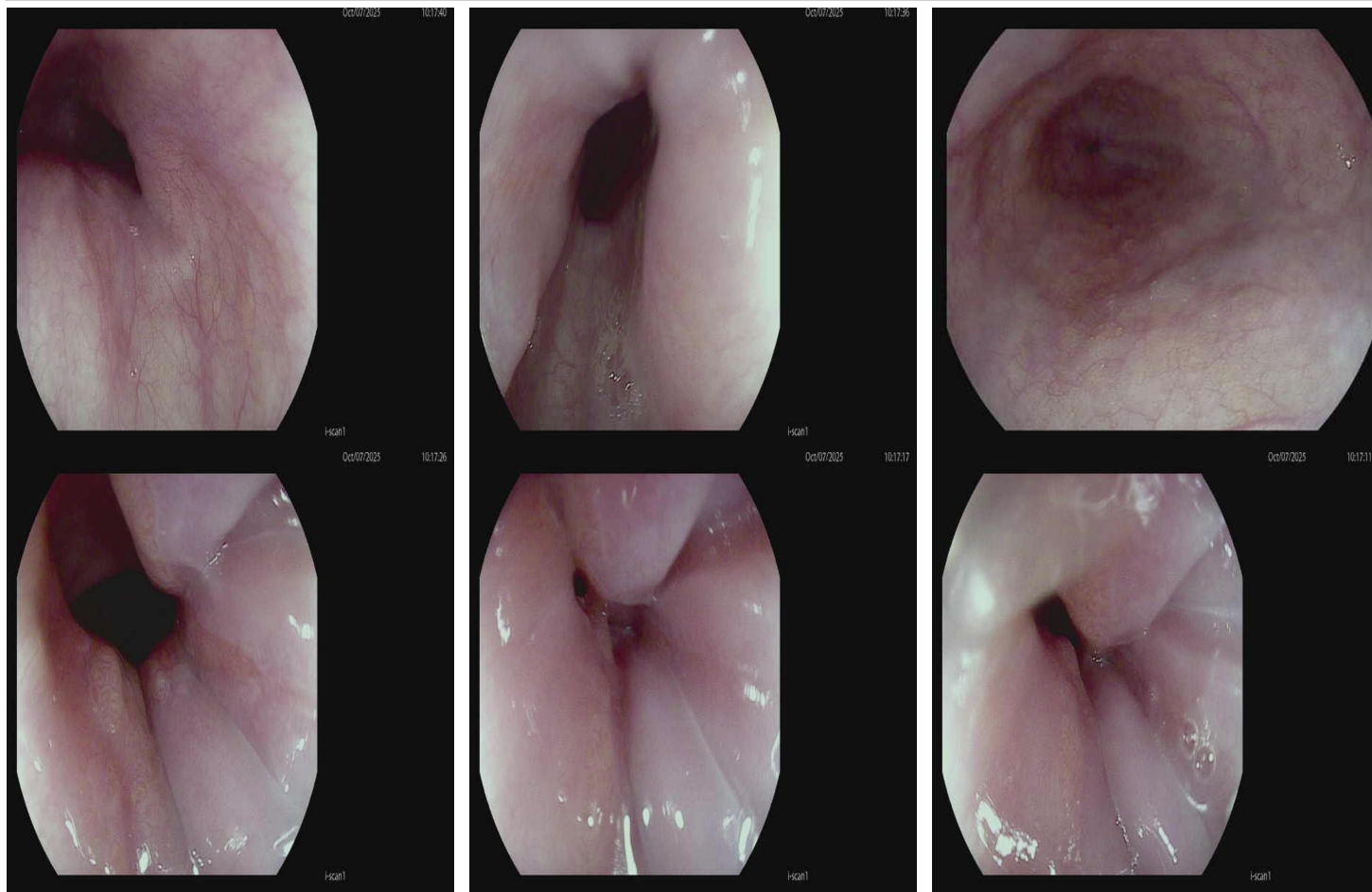

Hallazgos

BAJO ANESTESIA SE INTRODUCE VIDEOENDOSCOPIO POR VIA ORAL. EL ESOFAGO ESTA NORMAL. EL CAMBIO MUCOSO SE SITUA A LOS 38 CMS DE LOS INCISIVOS. CON PRESENCIA DE 2 EROSIONES MENORES A 5 MM NO CONFLUENTES ENTRE SI. EL ESTOMAGO MUESTRA EL TECHO NORMAL, EL CUERPO NORMAL. EL ANTRO PRESENTA ERITEMAS LINEARES HACIA REGION PILORICA , SE OBSERVA EN REGION PRE PILORICA EROSION SUPERFICIAL DE 8 MM APROXIMADAMENTE DE COLORACION SUBYACENTE A LA MUCOSA. EL BULBO ESTA NORMAL. LA SEGUNDA PORCION SIN LESIONES. SE TOMA BIOPSIA CON PINZA DESCARTABLE DE ANTRO (2) Y CUERPO (2).

Conclusiones

- ESOFAGITIS GRADO A POR LA CLASIFICACION DE LOS ANGELES
- GASTROPATIA ENDOSCOPICA ERITEMATOSA DE ANTRO
- EROSION ELEVADA EN REGION PRE PILORICA, (SE RECOMIENDA ECOENDOSCOPIA PARA DESCARTAR INFLAMACION DE PLIEGUE GASTRICO VS LESION SUBEPITELIAL)

Dr. Carlos Antonio Robles Medranda
GASTROENTEROLOGO
C.I 1307189140

CARLOS ANTONIO ROBLES MEDRANDA

A. DATOS DEL ESTABLECIMIENTO Y USUARIO / PACIENTE

INSTITUCION DEL SISTEMA		UNICODIGO	ESTABLECIMIENTO DE SALUD		NÚMERO DE HISTORIA CLÍNICA ÚNICA				NÚMERO DE ARCHIVO			
IESS		26699	DR. CARLOS ANTONIO ROBLES MEDRANDA		0911207520							
PRIMER APELLIDO		SEGUNDO APELLIDO		PRIMER NOMBRE	SEGUNDO NOMBRE	FECHA DE NACIMIENTO	SEXO	EDAD	CONDICIÓN EDAD (MARCAR)			
									H	D	M	A
RAMIREZ		AVILES		CECILIA	PILAR	1968-12-01	Femenino	57				X

B. DATOS DEL SERVICIO Y PRIORIDAD

SERVICIO				ESPECIALIDAD		PRIORIDAD			HORA DE TOMA	FECHA DE TOMA		
EMERGENCIA		CONSULTA EXTERNA		HOSPITALIZACIÓN		GASTROENTEROLOGO	URGENTE		RUTINA	X		07/10/2025

C. ESTUDIO SOLICITADO

HISTOPATOLOGÍA	X	CITOLOGÍA		REVISIÓN DE LAMINILLAS		TRANSOPERATORIO		OTROS TIPO DE ESTUDIO:				
DESCRIPCIÓNSe toma biopsia de ANTRO, CUERPO, BIOPSIAS DE COLON												

D. RESUMEN CLÍNICO

REGISTRAR DE MANERA OBLIGATORIA TODOS LOS CAMPOS

CUADRO CLÍNICO	PACIENTE DE SEXO FEMENINO DE 56 AÑOS DE EDAD CON ANTECEDENTES DESCRITOS Y DIVERTICULOSIS PREVIAMENTE VALORADA POR DISPEPSIA, SOSPECHA DE MALABSORCION, GASTRITIS, REFIERE QUE POSTERIOR AL TRATAMIENTO CON RIFAXIMINA, MAGALDRATO, PROQUINETICO PERSISTE CON SENSACION DE GASES, DEPOSCIONES BLANDAS ALTERNANDAS CON ESTREÑIMIENTO QUE INCREMENTARON CON EL INICIO DE METFORMINA, ADEMÁS PRESENTA DOLOR EN HIPOCONDRIO DERECHO LEVE. PENDIENTE REALIZACION DE ESTUDIOS ENDOSCOPICOS SOLICITADOS EN ANTERIOR CONTROL. APP: DM, HTA AQX: CESAREAS (2), NODULO MAMARIO, COLECISTECTOMIA ALERGIAS: NO REFIERE APF: MAMA CA GASTRICO, TIO CIRROSIS - CA PROSTATA.; PAPA: HTA EXÁMENES COMPLEMENTARIOS: LABORATORIOS DENTRO DE LIMITES NORMALES											
	VALORACION CARDIOLOGICA OK											
RESULTADOS DE LABORATORIO												
DATOS DE IMAGEN												
TRATAMIENTO												
PROCEDIMIENTO REALIZADO PARA OBTENCIÓN MUESTRA	ENDOSCOPIA DIGESTIVA ALTA + BIOPSIA											

E. DIAGNOSTICOS		PRE=PRESUMTIVO DEF=DEFINITIVO		CIE	PRE	DEF	F. MUESTRA O PIEZA / NUMERO		DESCRIBIR EL ORIGEN Y NUMERO DE MUESTRAS ENVIADAS	
1.	GASTRITIS CRONICA ATROFICA			K294		X	ANTRO			
2.							CUERPO			
3.							BIOPSIAS DE COLON			
4.										
5.										

G. DATOS BÁSICOS PARA CITOLOGÍA VAGINAL

MATERIAL						ANTICONCEPCIÓN				TERAPIA HORMONAL	EDAD DE:			PARIDAD				FECHAS		
ENDOCERVIX	EXOCERVIX	VAGINAL	ENDOMETRIAL	OTROS	NINGUNA	HORMONAL	DIU	LIGADURA	OTRO		MENARQUIA	MENOPAUSIA	INICIO DE RELACIONES SEXUALES	GESTACIONES	PARTOS	ABORTOS	CESÁREAS	ÚLTIMA MENSTRUACIÓN	ÚLTIMO PARTO	ÚLTIMA CITOLOGÍA
DESCRIPCIÓN MACROSCÓPICA																	DIAGNÓSTICO DE ÚLTIMA CITOLOGÍA:			

H. BIOLOGÍA MOLECULAR Y GENÉTICA

I. DATOS DEL PROFESIONAL RESPONSABLE

FECHA (aaaa-mm-dd)	HORA DE SOLICITUD (hh:mm)	PRIMER NOMBRE	PRIMER APELLIDO	SEGUNDO APELLIDO
2025-10-07	08:21:43	RAQUEL	DEL VALLE	ZAVALA
NÚMERO DE DOCUMENTO DE IDENTIFICACIÓN		FIRMA		SELLO

I. DATOS DEL PROFESIONAL RESPONSABLE				
0916461221				 Dr(a). DEL VALLE ZAVALA RAQUEL SALOME GASTROENTEROLOGO MSP No. 0916461221
FECHA DE RECEPCIÓN (aaaa-mm-dd)	HORA DE RECEPCIÓN (hh:mm)	NOMBRE Y APELLIDO DE LA PERSONA QUIEN ENTREGA LA MUESTRA	NOMBRE Y APELLIDO DE LA PERSONA QUIEN RECIBE LA MUESTRA	CÓDIGO INTERNO DE MUESTRA

A. DATOS DEL ESTABLECIMIENTO Y USUARIO / PACIENTE									
INSTITUCION DEL SISTEMA	UNICODIGO	ESTABLECIMIENTO DE SALUD	NÚMERO DE HISTORIA CLÍNICA ÚNICA	NÚMERO DE ARCHIVO					
IESS	26699	DR. CARLOS ANTONIO ROBLES MEDRANDA	0911207520						
PRIMER APELLIDO	SEGUNDO APELLIDO	PRIMER NOMBRE	SEGUNDO NOMBRE	SEXO	EDAD	CONDICIÓN EDAD (MARCAR)			
						H	D	M	A
RAMIREZ	AVILES	CECILIA	PILAR	Femenino	57		01	12	1968

B. DATOS DEL SERVICIO			
ESTABLECIMIENTO DE SALUD SOLICITANTE	PROFESIONAL SOLICITANTE	ESPECIALIDAD	CÓDIGO INTERNO DE MUESTRA DE ANATOMÍA PATOLÓGICA
ROBLES MEDRANDA CARLOS ANTONIO	ROBLES MEDRANDA CARLOS ANTONIO	GASTROENTEROLOGO	13180

C. DESCRIPCIÓN MACROSCÓPICA	
ANTRO. SE RECIBEN 3 FRAGMENTOS QUE MIDEN 0.2 Y 0.5CM, BLANQUECINOS BLANDOS. SE PROCESA TODO EN UN CASETE.	
NOMBRE DEL PROFESIONAL RESPONSABLE DE LA MACROSCOPIA	JOHN MARCELL ORTEGA CEDEÑO

C. DESCRIPCIÓN MICROSCÓPICA	
LOS CORTES HISTOLÓGICOS MUESTRAN UNA MUCOSA DE GÁSTRICA CON INFILTRADO INFLAMATORIO CRÓNICO CONFORMADO POR LINFOCITOS Y EDEMA DE LÁMINA PROPIA. LAS GLÁNDULAS PRESENTAN CAMBIOS DE DILATACIÓN Y DE METAPLASIA A CÉLULAS CALICIFORMES CON BORDE EN CEPILLO.	
NOMBRE DEL PROFESIONAL RESPONSABLE DE LA MICROSCOPIA	JOHN MARCELL ORTEGA CEDEÑO

E. INFORME DE CITOLOGÍA VAGINAL									
CLASIFICACIÓN BETHESDA			NORMAL		LIE BAJO		LIE ALTO		CA
MUESTRA INADECUADA		HONGOS		ERITROCITOS		FLORA BACTERIANA		HISTIOCITOS	NÚMERO DE MUESTRA
OBSERVACIONES									

F. DIAGNÓSTICO
- GASTRITIS CRÓNICA MODERADA CON ACTIVIDAD LEVE. - ATROFIA GLÁNDULAS MODERADA Y METAPLASIA INTESTINAL EN EL 20% DE LA MUESTRA. - NO SE EVIDENCIAN BACILOS DE H. PYLORI.

G. RECOMENDACIONES

H. DATOS DEL PROFESIONAL RESPONSABLE				
FECHA (aaaa-mm-dd)	HORA (hh:mm)	PRIMER NOMBRE	PRIMER APELLIDO	SEGUNDO APELLIDO
2025-10-21		JOHN	ORTEGA	CEDEÑO
NÚMERO DE DOCUMENTO DE IDENTIFICACIÓN		FIRMA		SELLO
0914336813				 John Marcell Ortega Cedeño ANATOMOPATOLOGO C.I 0914336813

A. DATOS DEL ESTABLECIMIENTO Y USUARIO / PACIENTE									
INSTITUCION DEL SISTEMA	UNICODIGO	ESTABLECIMIENTO DE SALUD	NÚMERO DE HISTORIA CLÍNICA ÚNICA	NÚMERO DE ARCHIVO					
IESS	26699	DR. CARLOS ANTONIO ROBLES MEDRANDA	0911207520						
PRIMER APELLIDO	SEGUNDO APELLIDO	PRIMER NOMBRE	SEGUNDO NOMBRE	SEXO	EDAD	CONDICIÓN EDAD (MARCAR)			
						H	D	M	A
RAMIREZ	AVILES	CECILIA	PILAR	Femenino	57		01	12	1968

B. DATOS DEL SERVICIO			
ESTABLECIMIENTO DE SALUD SOLICITANTE	PROFESIONAL SOLICITANTE	ESPECIALIDAD	CÓDIGO INTERNO DE MUESTRA DE ANATOMÍA PATOLÓGICA
ROBLES MEDRANDA CARLOS ANTONIO	ROBLES MEDRANDA CARLOS ANTONIO	GASTROENTEROLOGO	13181

C. DESCRIPCIÓN MACROSCÓPICA	
CUERPO. SE RECIBE 1 FRAGMENTO DE 0.5CM, BLANQUECINO BLANDO. SE PROCESA TODO EN UN CASETE.	
NOMBRE DEL PROFESIONAL RESPONSABLE DE LA MACROSCOPIA	JOHN MARCELL ORTEGA CEDEÑO

C. DESCRIPCIÓN MICROSCÓPICA	
LOS CORTES HISTOLÓGICOS PRESENTAN UNA MUCOSA DE CUERPO CON UN INFILTRADO INFLAMATORIO LEVE CONFORMADO POR LINFOCITOS Y POCAS CÉLULAS PLASMÁTICAS EN LA LÁMINA PROPIA. LA LÁMINA PROPIA GLÁNDULAS TIENEN CAMBIOS REACTIVOS MODERADOS SIN ATIPIAS. NO SE EVIDENCIAN CÚMULOS LINFÓIDES. NO SE OBSERVAN MICROORGANISMOS EN LAS FOVEOLAS. NO SE EVIDENCIAN CAMBIOS NEOPLÁSICOS EN LA MUESTRA.	
NOMBRE DEL PROFESIONAL RESPONSABLE DE LA MICROSCOPIA	JOHN MARCELL ORTEGA CEDEÑO

E. INFORME DE CITOLOGÍA VAGINAL									
CLASIFICACIÓN BETHESDA	NORMAL	LIE BAJO	LIE ALTO	CA					
MUESTRA INADECUADA	HONGOS	ERITROCITOS	FLORA BACTERIANA	HISTIOCITOS	NÚMERO DE MUESTRA	FECHA DE PROCESO			
OBSERVACIONES									

F. DIAGNÓSTICO
- GASTRITIS CRÓNICA LEVE INACTIVA. - NO SE EVIDENCIAN BACILOS DE H. PYLORI.

G. RECOMENDACIONES

H. DATOS DEL PROFESIONAL RESPONSABLE				
FECHA (aaaa-mm-dd)	HORA (hh:mm)	PRIMER NOMBRE	PRIMER APELLIDO	SEGUNDO APELLIDO
2025-10-21		JOHN	ORTEGA	CEDEÑO
NÚMERO DE DOCUMENTO DE IDENTIFICACIÓN	FIRMA	SELLO		
0914336813		 John Marcell Ortega Cedeño ANATOMOPATOLOGO C.I 0914336813		

A. DATOS DEL ESTABLECIMIENTO Y USUARIO / PACIENTE										
INSTITUCION DEL SISTEMA	UNICODIGO	ESTABLECIMIENTO DE SALUD	NÚMERO DE HISTORIA CLÍNICA ÚNICA	NÚMERO DE ARCHIVO						
IESS	26699	DR. CARLOS ANTONIO ROBLES MEDRANDA	0911207520							
PRIMER APELLIDO		SEGUNDO APELLIDO	PRIMER NOMBRE	SEGUNDO NOMBRE	SEXO	EDAD	CONDICIÓN EDAD (MARCAR)			
							H	D	M	A
RAMIREZ		AVILES	CECILIA	PILAR	Femenino	57		01	12	1968

B. DATOS DEL SERVICIO			
ESTABLECIMIENTO DE SALUD SOLICITANTE	PROFESIONAL SOLICITANTE	ESPECIALIDAD	CÓDIGO INTERNO DE MUESTRA DE ANATOMÍA PATOLÓGICA
ROBLES MEDRANDA CARLOS ANTONIO	ROBLES MEDRANDA CARLOS ANTONIO	GASTROENTEROLOGO	13182

C. DESCRIPCIÓN MACROSCÓPICA	
COLON. SE RECIBE 1 FRAGMENTO DE 0.3CM, BLANQUECINO BLANDO. SE PROCESA TODO EN UN CASETE.	
NOMBRE DEL PROFESIONAL RESPONSABLE DE LA MACROSCOPIA	JOHN MARCELL ORTEGA CEDEÑO

C. DESCRIPCIÓN MICROSCÓPICA	
LOS CORTES HISTOLÓGICOS MUESTRAN UNA MUCOSA DE COLÓN CON INFILTRADO INFLAMATORIO CRÓNICO CONFORMADO POR LINFOCITOS Y ESCASAS CÉLULAS PLASMÁTICAS. LAS GLÁNDULAS PRESENTAN CAMBIOS DE DILATACIÓN, REGENERACIÓN LEVE SIN ATIPIAS Y SE ENCUENTRA EDEMA DE LÁMINA PROPIA.	
NOMBRE DEL PROFESIONAL RESPONSABLE DE LA MICROSCOPIA	JOHN MARCELL ORTEGA CEDEÑO

E. INFORME DE CITOLOGÍA VAGINAL										
CLASIFICACIÓN BETHESDA			NORMAL		LIE BAJO		LIE ALTO		CA	
MUESTRA INADECUADA		HONGOS		ERITROCITOS		FLORA BACTERIANA		HISTIOCITOS	NÚMERO DE MUESTRA	FECHA DE PROCESO
OBSERVACIONES										

F. DIAGNÓSTICO
- COLITIS CRÓNICA LEVE INESPECÍFICA.

G. RECOMENDACIONES

H. DATOS DEL PROFESIONAL RESPONSABLE				
FECHA (aaaa-mm-dd)	HORA (hh:mm)	PRIMER NOMBRE	PRIMER APELLIDO	SEGUNDO APELLIDO
2025-10-21		JOHN	ORTEGA	CEDEÑO
NÚMERO DE DOCUMENTO DE IDENTIFICACIÓN		FIRMA		SELLO
0914336813				 John Marcell Ortega Cedeño ANATOMOPATOLOGO C.I 0914336813

A. DATOS DEL ESTABLECIMIENTO USUARIO / PACIENTE									
INSTITUCIÓN DEL SISTEMA	UNICODIGO	ESTABLECIMIENTO DE SALUD	NUMERO DE HISTORIA CLINICA	NUMERO DE ARCHIVO	No.HOJA				
IESS	26699	DR. CARLOS ANTONIO ROBLES MEDRANDA	0911207520						
PRIMER APELLIDO	SEGUNDO APELLIDO	PRIMER NOMBRE	SEGUNDO NOMBRE	SEXO	EDAD	CONDICIÓN EDAD (MARCAR)			
						H	D	M	A
RAMIREZ	AVILES	CECILIA	PILAR	Femenino	57				x

B. EVOLUCIÓN Y PRESCRIPCIONES				
REGISTRAR CON ROJO LA ADMINISTRACIÓN DE FARMACOS Y COLOCACIÓN DE DISPOSITIVOS MÉDICOS				
FIRMAR AL PIE DE CADA EVOLUCIÓN Y PRESCRIPCIÓN				
1. EVOLUCIÓN			2. PRESCRIPCIONES	
FECHA (aaaa- mm - dd)	HORA (hh:mm)	NOTAS DE EVOLUCIÓN	FARMACOTERAPIA E INDICACIONES(Para enfermería y otro profesional de salud)	ADMINISTR. FARMACOS Y DISPOSITIVOS
07/10/2025	08:30	PACIENTE DE SEXO FEMENINO DE 56 AÑOS DE EDAD CON ANTECEDENTES DESCRITOS Y DIVERTICULOSIS PREVIAMENTE VALORADA POR DISPEPSIA, SOSPECHA DE MALABSORCION, GASTRITIS, REFIERE QUE POSTERIOR AL TRATAMIENTO CON RIFAXIMINA, MAGALDRATO, PROQUINETICO PERSISTE CON SENSACION DE GASES, DEPOSICIONES BLANDAS ALTERNANDAS CON ESTREÑIMIENTO QUE INCREMENTARON CON EL INICIO DE METFORMINA, ADEMÁS PRESENTA DOLOR EN HIPOCONDRIO DERECHO LEVE. PENDIENTE REALIZACION DE ESTUDIOS ENDOSCOPICOS SOLICITADOS EN ANTERIOR CONTROL. APP: DM, HTA AQX: CESAREAS (2), NODULO MAMARIO, COLECISTECTOMIA ALERGIAS: NO REFIERE APF: MAMA CA GASTRICO, TIO CIRROSIS - CA PROSTATA.; PAPA: HTA EXÁMENES COMPLEMENTARIOS: LABORATORIOS DENTRO DE LIMITES NORMALES VALORACION CARDIOLOGICA OK	1.- CSV 2.- PREPARAR PARA PROCEDIMIENTO 3.- SOL SAL 0,9% 1000cc a 30gts x min 4.-SEGUIR INDICACIONES DE MEDICO RESIDENTE 5.-SE SOLICITA EXAMENES PRE-QUIRURGICOS	
07/10/2025	11:00	PASE A SALA DE RECUPERACION DESPUES DE PROCEDIMIENTO CON SIGNOS VITALES ESTABLES.	1.- BUTIL BROMURO DE HIOSCINBA IV PRN 2.- SEGUIR INDICACIONES	
07/10/2025	12:00	PACIENTE EGRESA ESTABLE HEMODINAMICAMENTE LUEGO DE LA REALIZACION DE ESTUDIOS ENDOSCOPICOS. PCTE EVOLUCIONA FAVORABLEMENTE DESPUES DEL PROCEDIMIENTO. SE MANTIENE ESTABLE HEMODINAMICAMENTE. CLINICAMENTE BIEN. SE DA ALTA, SE EXPLICAN LOS RESULTADOS A PACIENTE Y ACOMPAÑANTE. SE ENTREGAN INDICACIONES AL ALTA.		



Dr. ROBLES MEDRANDA CARLOS ANTONIO
GASTROENTEROLOGO
cedula No. 1307189140

A. DATOS DEL ESTABLECIMIENTO Y USUARIO / PACIENTE									
INSTITUCIÓN DEL SISTEMA	UNICÓDIGO		ESTABLECIMIENTO DE SALUD		NÚMERO DE HISTORIA CLÍNICA ÚNICA		NÚMERO DE ARCHIVO		No. HOJA
IESS	26699		DR. CARLOS ANTONIO ROBLES MEDRANDA		0911207520				
PRIMER APELLIDO	SEGUNDO APELLIDO	PRIMER NOMBRE	SEGUNDO NOMBRE	SEXO	EDAD	CONDICIÓN EDAD (MARCAR)			
						D	H	M	A
RAMIREZ	AVILES	CECILIA	PILAR	FEMENINO	57				X

B. RESUMEN DE CUADRO CLINICO									
PACIENTE DE SEXO FEMENINO DE 56 AÑOS DE EDAD CON ANTECEDENTES DESCRITOS Y DIVERTICULOSIS PREVIAMENTE VALORADA POR DISPEPSIA, SOSPECHA DE MALABSORCION, GASTRITIS, REFIERE QUE POSTERIOR AL TRATAMIENTO CON RIFAXIMINA, MAGALDRATO, PROQUINETICO PERSISTE CON SENSACION DE GASES, DEPOSICIONES BLANDAS ALTERNANDAS CON ESTREÑIMIENTO QUE INCREMENTARON CON EL INICIO DE METFORMINA, ADEMÁS PRESENTA DOLOR EN HIPOCONDRIO DERECHO LEVE. PENDIENTE REALIZACION DE ESTUDIOS ENDOSCOPICOS SOLICITADOS EN ANTERIOR CONTROL. APP: DM, HTA AQX: CESAREAS (2), NODULO MAMARIO, COLECISTECTOMIA ALERGIAS: NO REFIERE APF: MAMA CA GASTRICO, TIO CIRROSIS - CA PROSTATA.; PAPA: HTA EXÁMENES COMPLEMENTARIOS: LABORATORIOS DENTRO DE LIMITES NORMALES VALORACION CARDIOLOGICA OK PACIENTE EGRESA ESTABLE HEMODINAMICAMENTE LUEGO DE LA REALIZACION DE ESTUDIOS ENDOSCOPICOS. PCTE EVOLUCIONA FAVORABLEMENTE DESPUES DEL PROCEDIMIENTO. SE MANTIENE ESTABLE HEMODINAMICAMENTE. CLINICAMENTE BIEN. SE DA ALTA, SE EXPLICAN LOS RESULTADOS A PACIENTE Y ACOMPAÑANTE. SE ENTREGAN INDICACIONES AL ALTA.									

C. RESUMEN DE EVOLUCIÓN Y COMPLICACIONES									
Evolución					Complicación				
FAVORABLE					NINGUNA				

D. HALLAZGOS RELEVANTES DE EXÁMENES Y PROCEDIMIENTOS DIAGNÓSTICOS									
- ESOFAGITIS GRADO A POR LA CLASIFICACION DE LOS ANGELES -GASTROPATIA ENDOSCOPICA ERITEMATOSA DE ANTRO -EROSION ELEVADA EN REGION PRE PILORICA, (SE RECOMIENDA ECOENDOSCOPIA PARA DESCARTAR INFLAMACION DE PLIEGUE GASTRICO VS LESION SUBEPITELIAL)									

DATOS DEL USUARIO / PACIENTE				
PRIMER APELLIDO	PRIMER NOMBRE	EDAD	NÚMERO DE HISTORIA CLÍNICA ÚNICA	NÚMERO DE ARCHIVO
RAMIREZ	CECILIA	57	0911207520	

E. RESUMEN DE TRATAMIENTO Y PROCEDIMIENTOS TERAPÉUTICOS
BAJO ANESTESIA SE INTRODUCE VIDEOENDOSCOPIO ACOPLADO AL CAP REVEAL 12.4 MM DESCARTABLE A TRAVES DEL BITE BLOCK ADULTO DESCARTABLE POR VIA ORAL. EL ESOFAGO ESTA NORMAL. EL CAMBIO MUCOSO SE SITUA A LOS 38 CMS DE LOS INCISIVOS. CON PRESENCIA DE 2 EROSIONES MENORES A 5 MM NO CONFLUENTES ENTRE SI. EL ESTOMAGO MUESTRA EL TECHO NORMAL, EL CUERPO NORMAL. EL ANTRO PRESENTA ERITEMAS LINEARES HACIA REGION PILORICA , SE OBSERVA EN REGION PRE PILORICA EROSION SUPERFICIAL DE 8 MM APROXIMADAMENTE DE COLORACION SUBYACENTE A LA MUCOSA. EL BULBO ESTA NORMAL. LA SEGUNDA PORCION SIN LESIONES. SE TOMA BIOPSIA CON Pinza de Biopsia Estandar 2.3mm, Long 2300, S/ Aguja canal de trabajo 2.8 . Estéril. Descartable DE ANTRO (2) Y CUERPO (2).

F. INDICACIONES DE ALTA / EGRESO
PRÓXIMO CONTROL

G. DIAGNOSTICO DE ALTA / EGRESO	CIE
DIAGNÓSTICO PRINCIPAL	GASTRITIS CRONICA ATROFICA
CAUSA EXTERNA	

H. CONDICIÓN DE ALTA / EGRESO					VIVO	FALLECIDO
ALTA MÉDICA	X	DISCAPACIDAD		RETIRO NO AUTORIZADO	DEFUNCIÓN MENOS DE 48 HORAS	DÍAS DE ESTADIA
ALTA VOLUNTARIA				AUTORIZADO	DEFUNCIÓN MAS DE 48 HORAS	DÍAS DE REPOSO

I. MÉDICOS TRATANTES			
NOMBRE Y APELLIDOS		ESPECIALIDAD	PERÍODO DE RESPONSABILIDAD
1.	Dr. CARLOS ANTONIO ROBLES MEDRANDA	GASTROENTEROLOGO	Dr. ROBLES MEDRANDA CARLOS ANTONIO GASTROENTEROLOGO Cedula No. 1307189140

J. DATOS DEL PROFESIONAL RESPONSABLE				
FECHA	HORA	PRIMER NOMBRE	PRIMER APELLIDO	SEGUNDO APELLIDO
2025-10-07		Dr. CARLOS	ROBLES	MEDRANDA
NÚMERO DE DOCUMENTO DE IDENTIFICACIÓN	FIRMA		SELLO	
1307189140			 Dr. ROBLES MEDRANDA CARLOS ANTONIO GASTROENTEROLOGO Cedula No. 1307189140	
ELABORADO POR:	Dr. ROBLES MEDRANDA CARLOS ANTONIO		REVISADO POR:	Dr. ROBLES MEDRANDA CARLOS ANTONIO